

La chirurgie des tendinopathies des fibulaires

Quand ? Pourquoi ?
Comment ?



*Docteur Willy GRASSET - Membre associé de l'A.F.C.P.
Clinique de la SAUVEGARDE - LYON*



- Echec du traitement non chirurgical
 - » Pour les tendinopathies non fissuraires

- Luxation des fibulaires (aigue ou chronique)
 - » *Instabilité chronique, risque de fissure*

- Tendinopathie fissuraire
 - » *Risque de rupture*

Quand?
Pourquoi?

Comment?

-Luxation
-Long fibulaire
-Court fibulaire
-Peroneus Quartus
-Gestes associés

Conclusion

Attention aux diagnostics associés:

Quand?
Pourquoi?

Comment?

- Luxation
- Long fibulaire
- Court fibulaire
- Peroneus Quartus
- Gestes associés

Conclusion



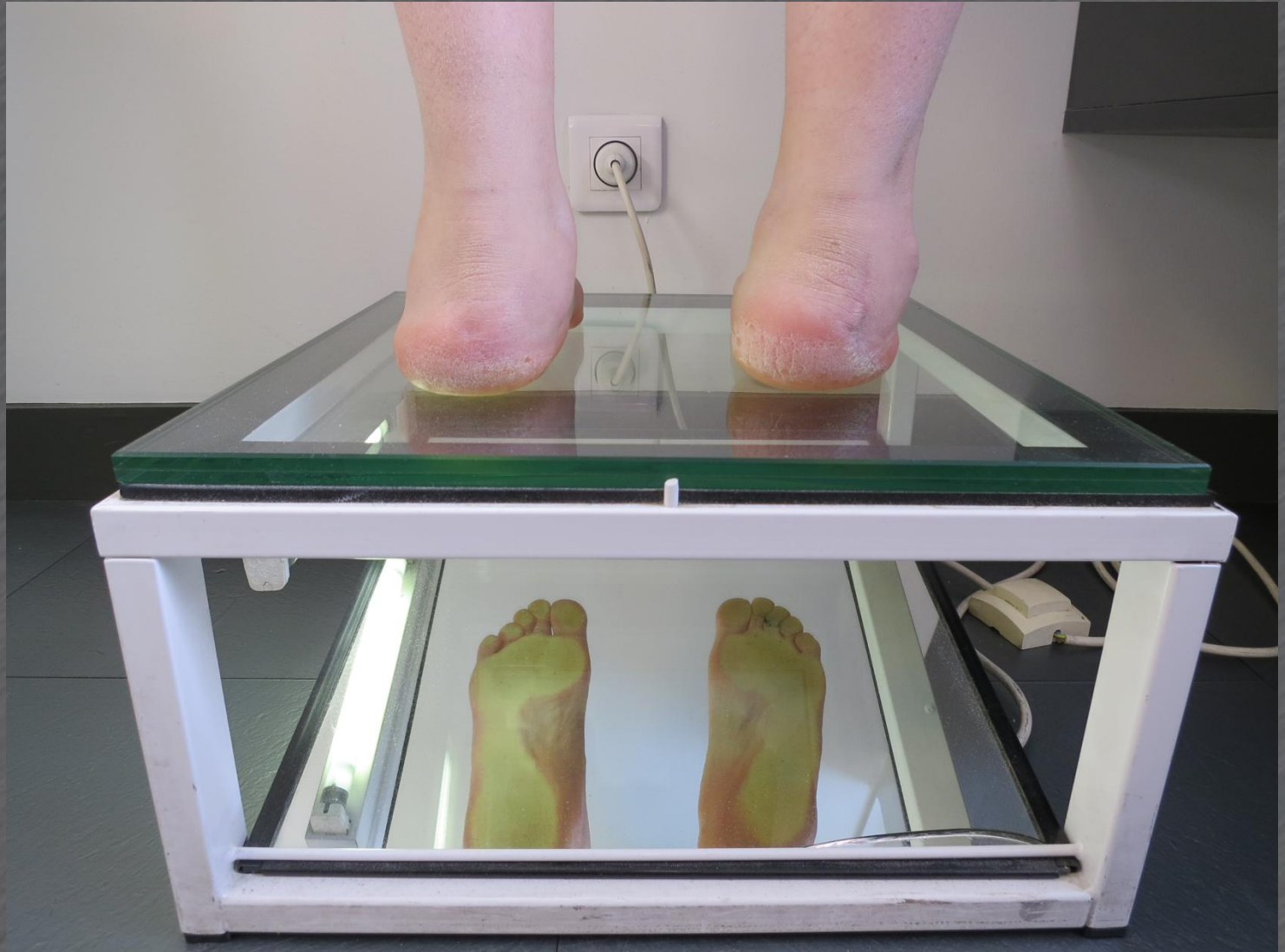

Attention aux diagnostics associés:

Quand?
Pourquoi?

Comment?

- Luxation
- Long fibulaire
- Court fibulaire
- Peroneus Quartus
- Gestes associés

Conclusion



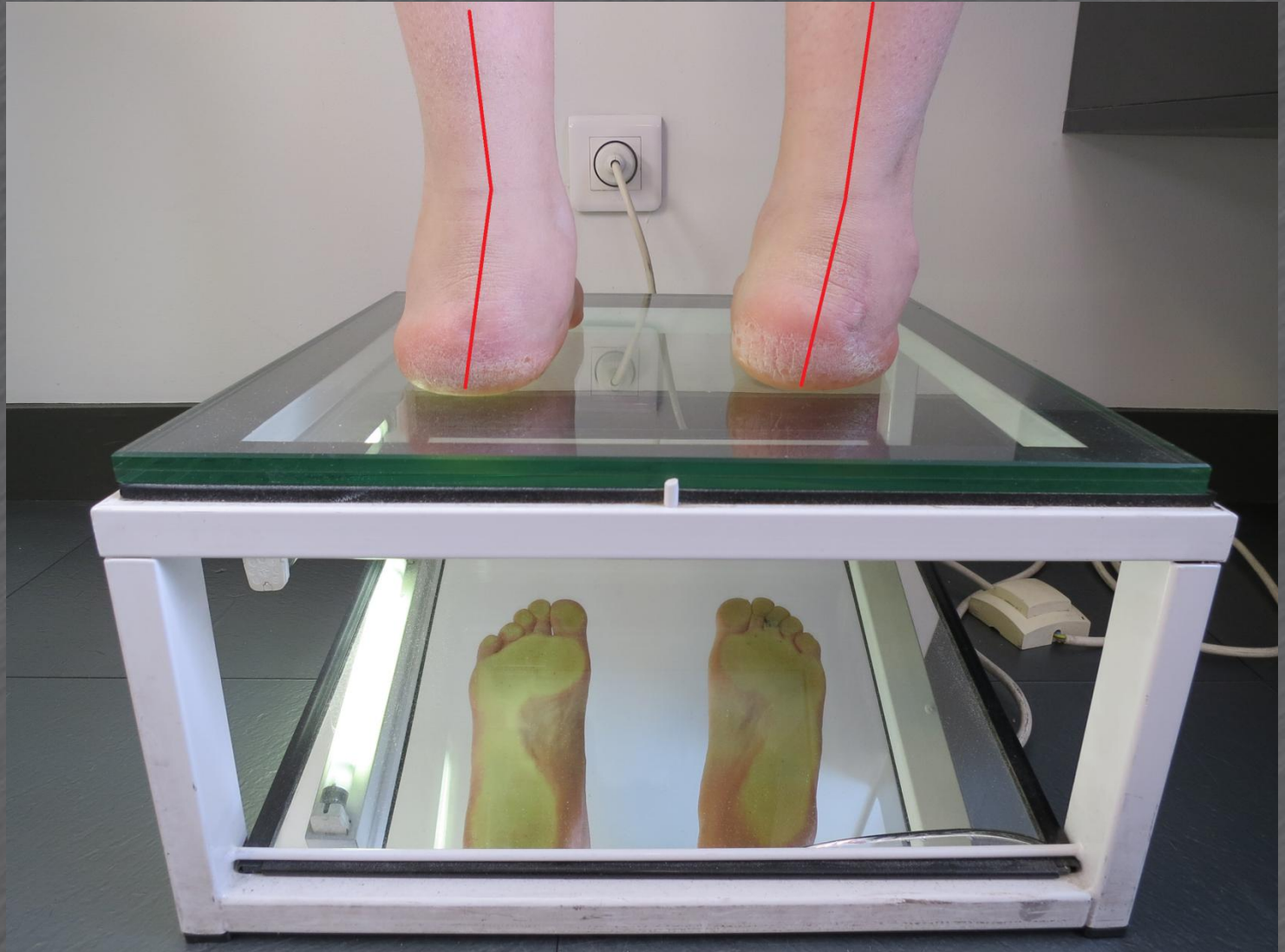

Comment ?

La luxation des fibulaires

La luxation des fibulaires

Quand?
Pourquoi?

Comment?

-Luxation

- Long fibulaire
- Court fibulaire
- Peroneus Quartus

-Gestes associés

Conclusion



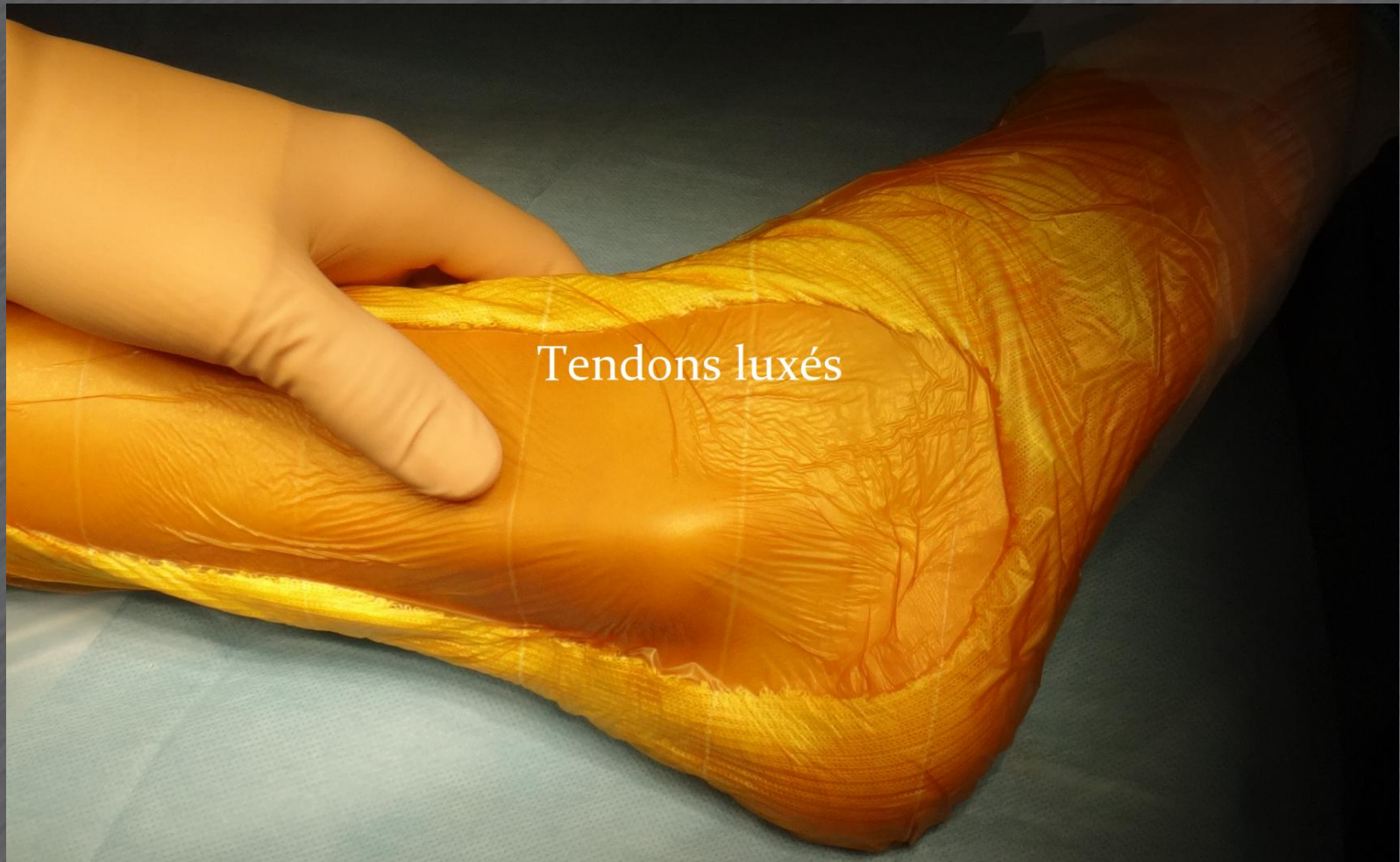

La luxation des fibulaires

Quand?
Pourquoi?

Comment?

- Luxation
- Long fibulaire
- Court fibulaire
- Peroneus Quartus
- Gestes associés

Conclusion



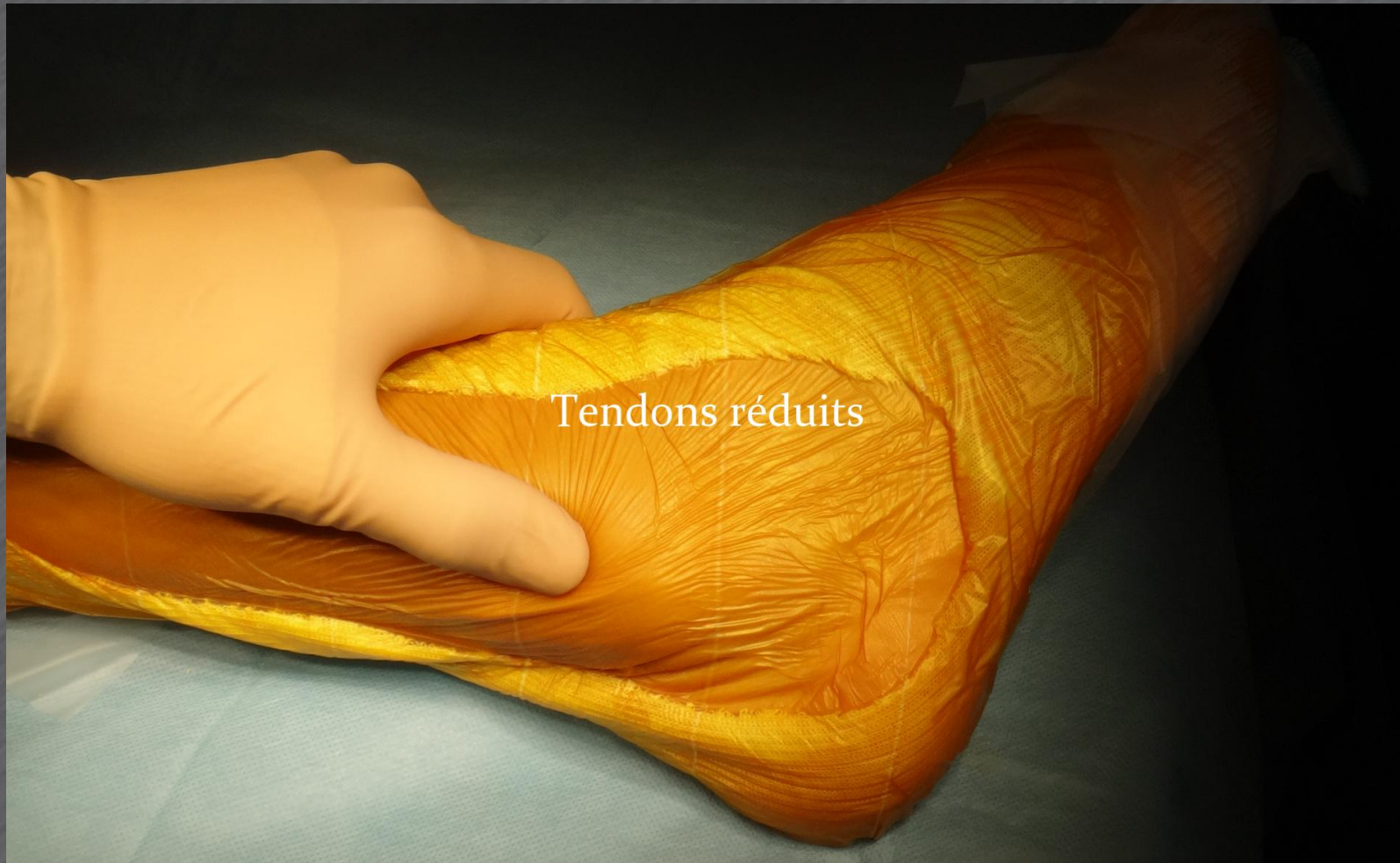

La luxation des fibulaires

Quand?
Pourquoi?

Comment?

- Luxation
- Long fibulaire
- Court fibulaire
- Peroneus Quartus
- Gestes associés

Conclusion



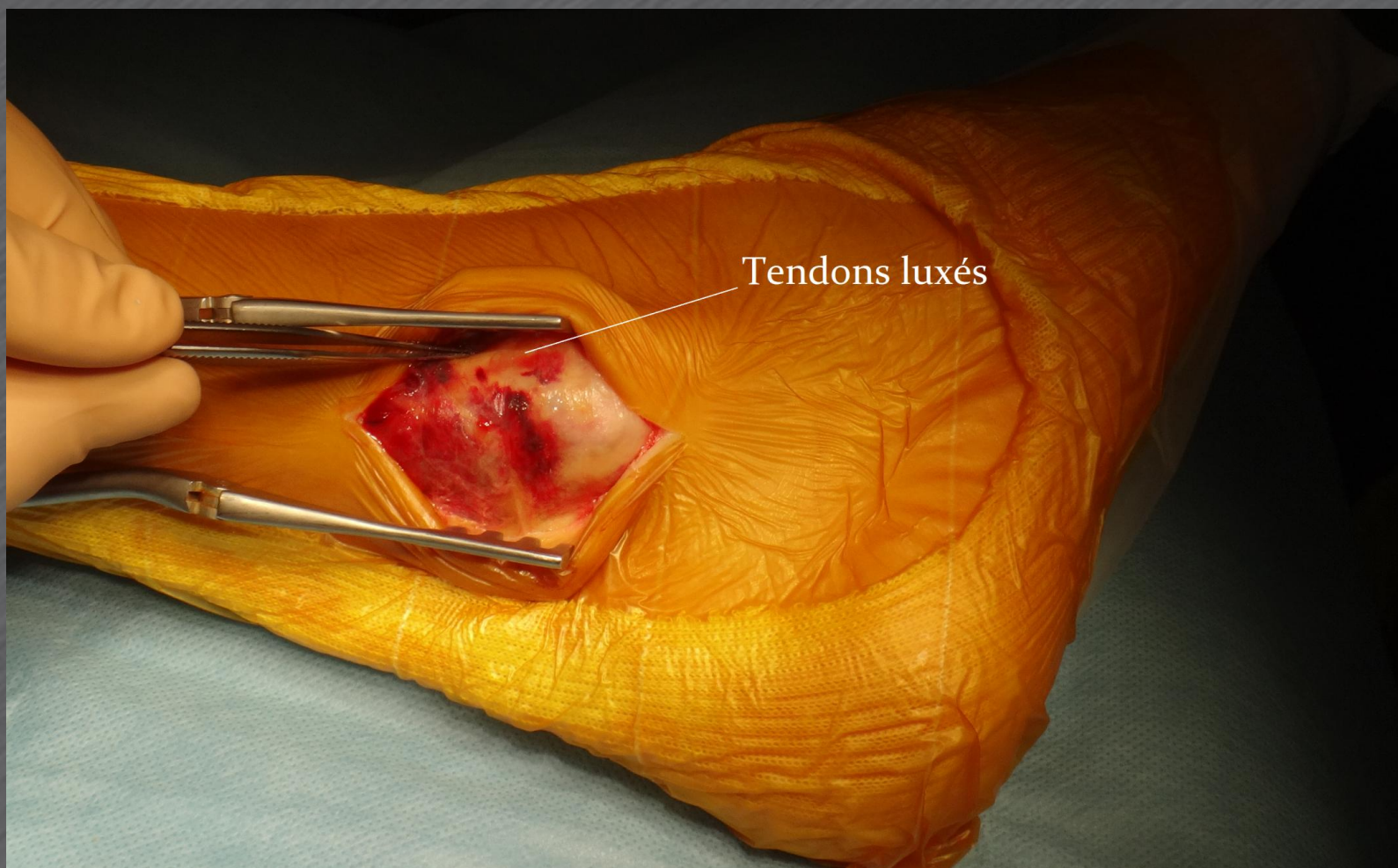

La luxation des fibulaires

Quand?
Pourquoi?

Comment?

- Luxation
- Long fibulaire
- Court fibulaire
- Peroneus Quartus
- Gestes associés

Conclusion



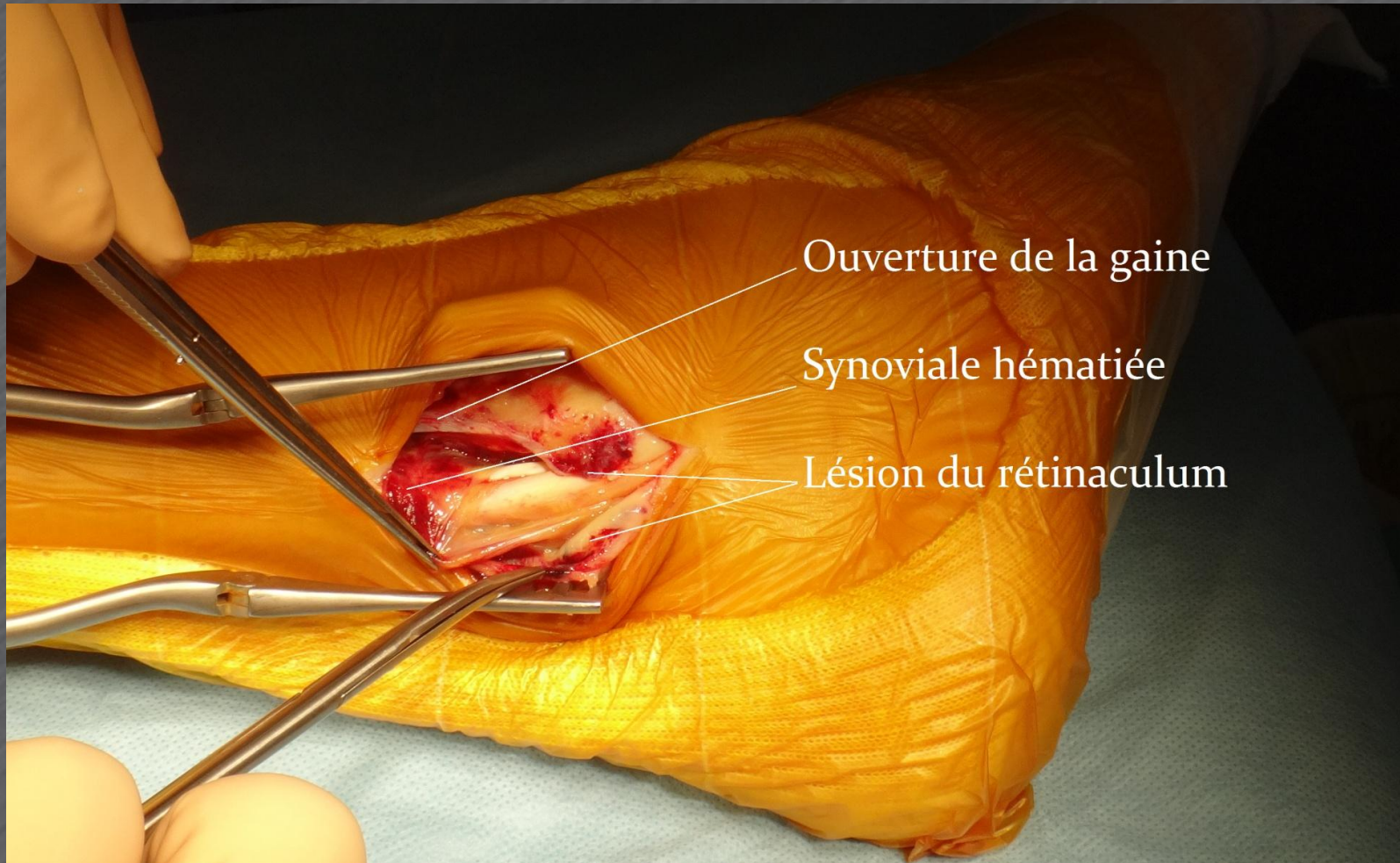

La luxation des fibulaires

Quand?
Pourquoi?

Comment?

- Luxation
- Long fibulaire
- Court fibulaire
- Peroneus Quartus
- Gestes associés

Conclusion



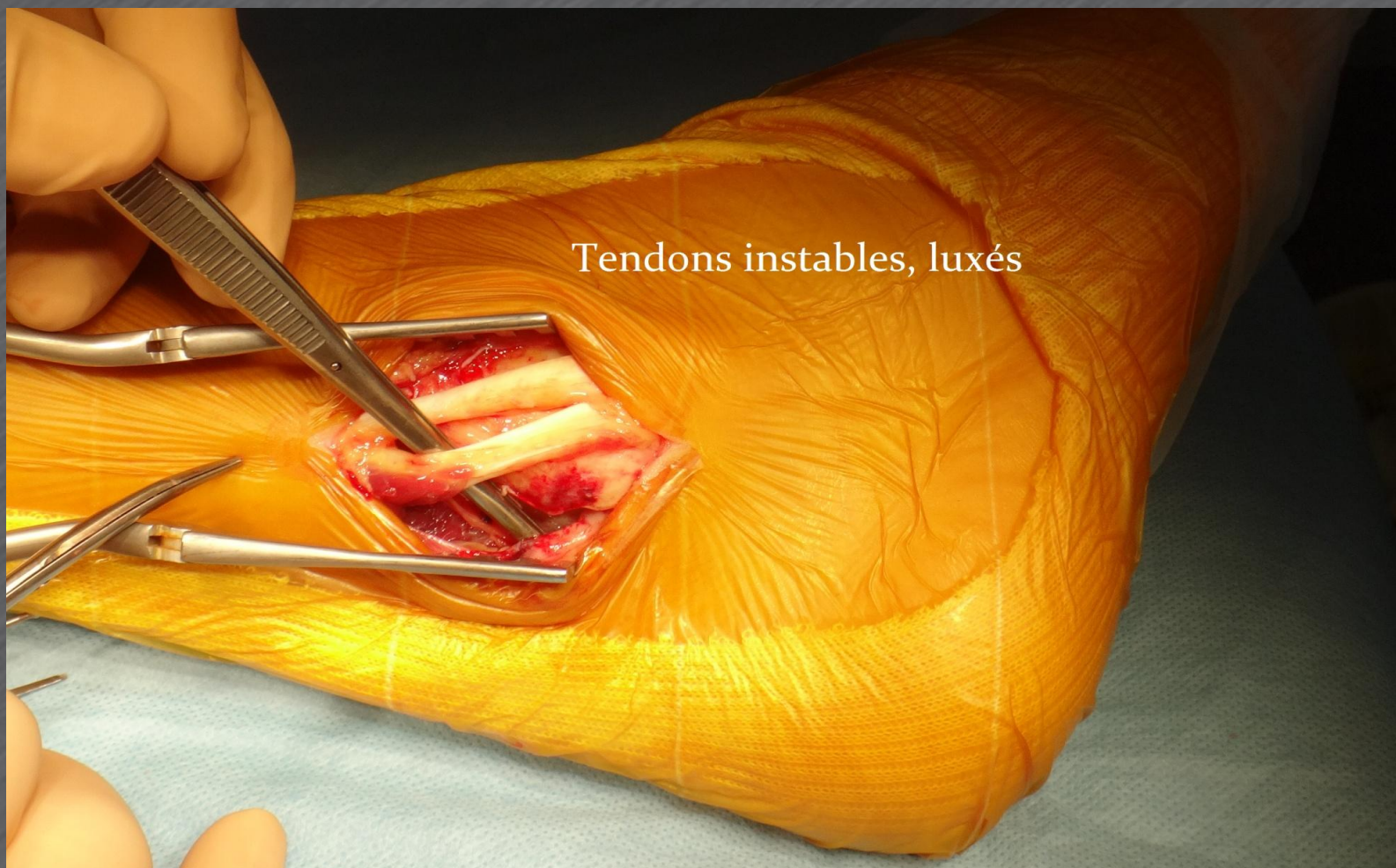

La luxation des fibulaires

Quand?
Pourquoi?

Comment?

- Luxation
- Long fibulaire
- Court fibulaire
- Peroneus Quartus
- Gestes associés

Conclusion



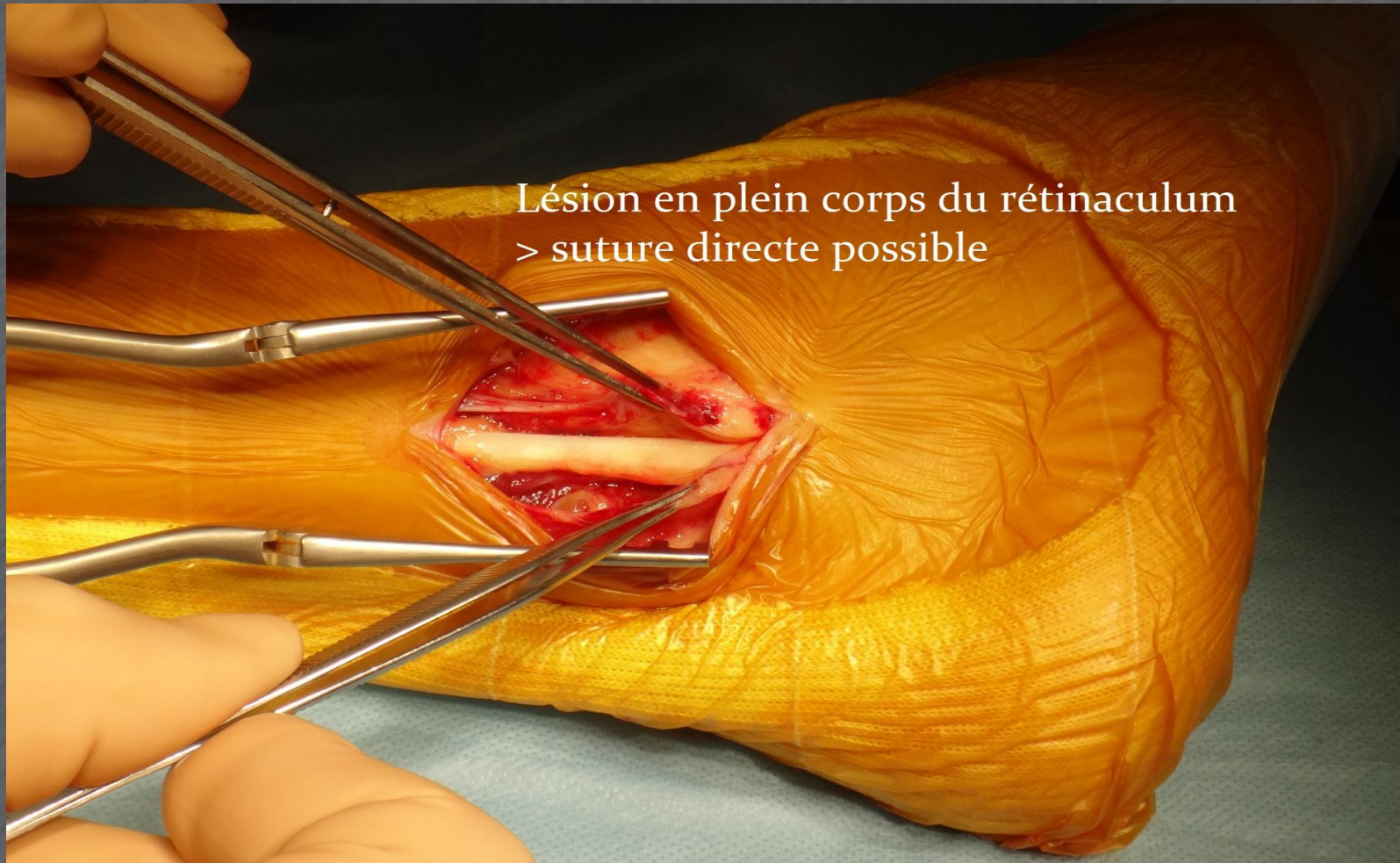

La luxation des fibulaires

Quand?
Pourquoi?

Comment?

- Luxation
- Long fibulaire
- Court fibulaire
- Peroneus Quartus
- Gestes associés

Conclusion



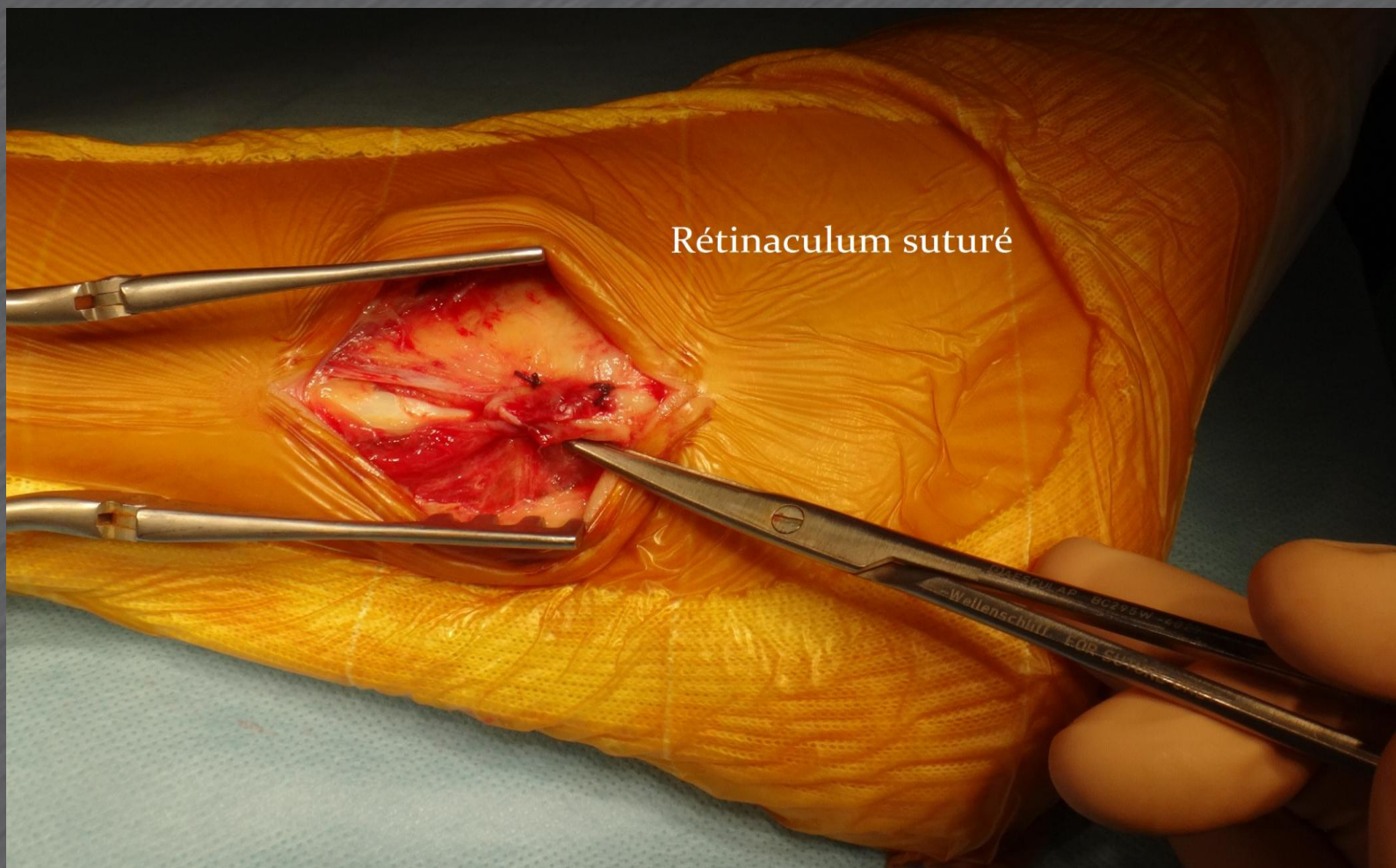

La luxation des fibulaires

Quand?
Pourquoi?

Comment?

- Luxation
- Long fibulaire
- Court fibulaire
- Peroneus Quartus
- Gestes associés

Conclusion



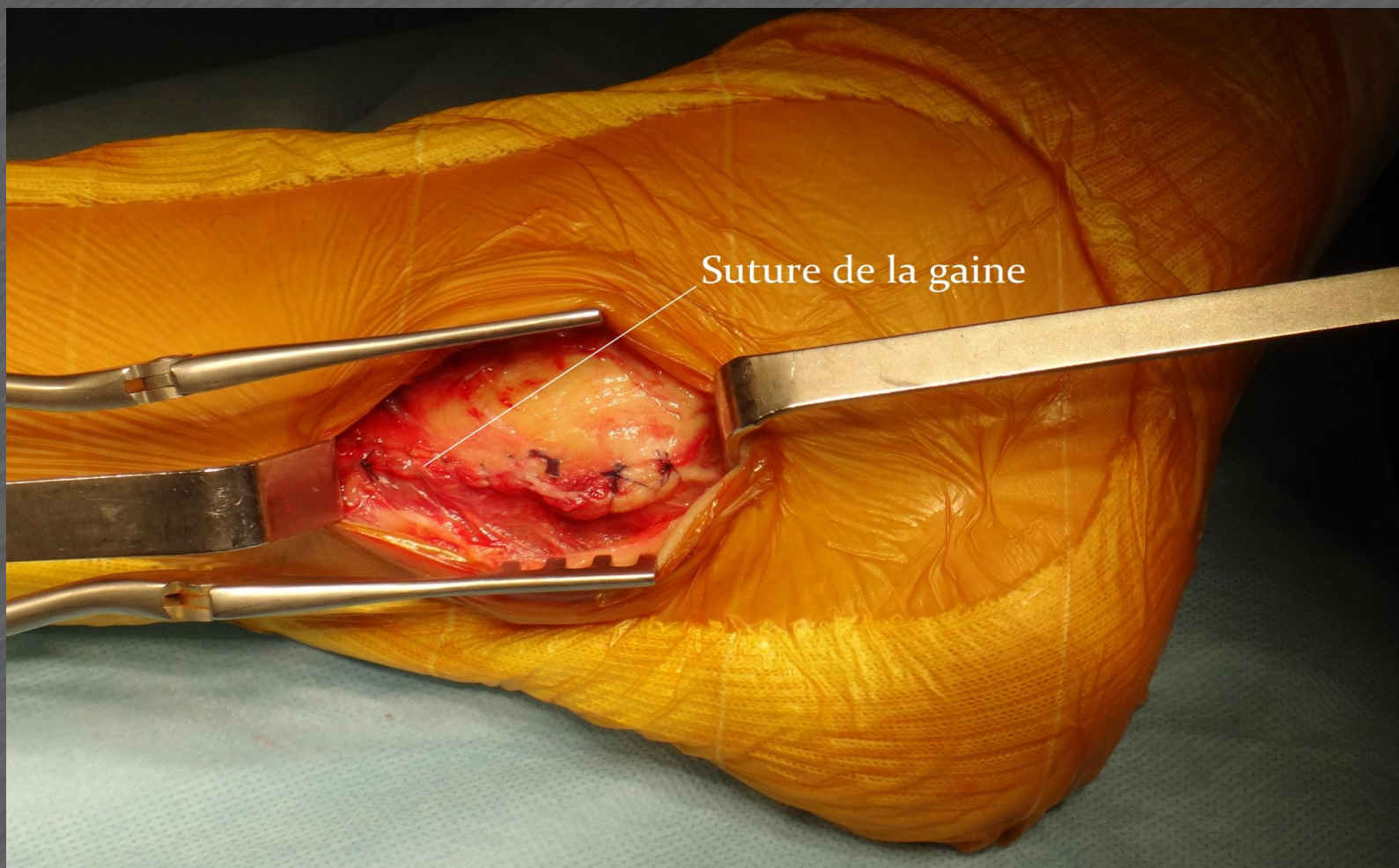

La luxation des fibulaires

Quand?
Pourquoi?

Comment?

- Luxation
- Long fibulaire
- Court fibulaire
- Peroneus Quartus
- Gestes associés

Conclusion



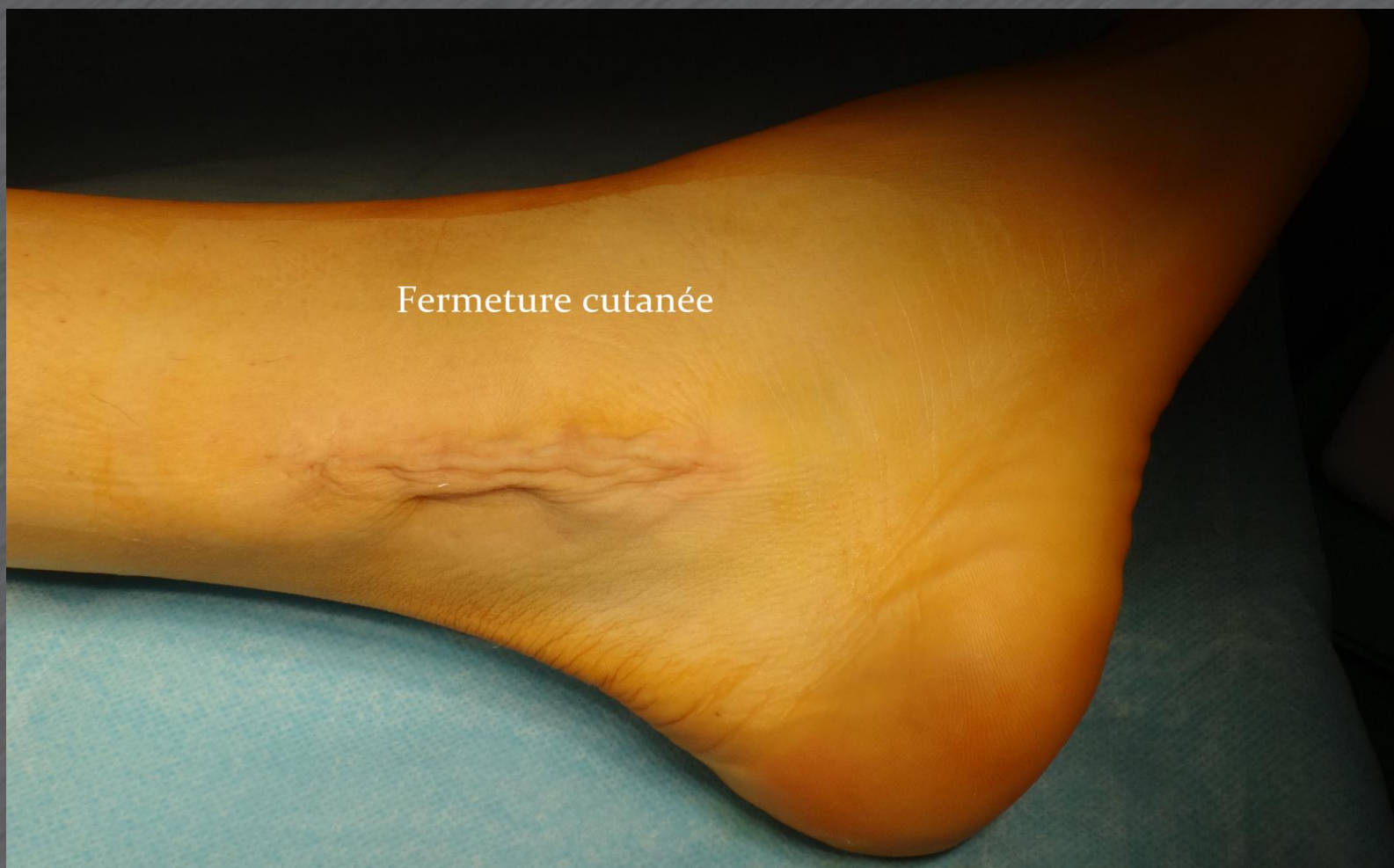

Le long fibulaire

Os peroneum

Le long fibulaire : os peroneum

Quand?
Pourquoi?

Comment?

- Luxation
- Long fibulaire
- Court fibulaire
- Peroneus Quartus
- Gestes associés

Conclusion



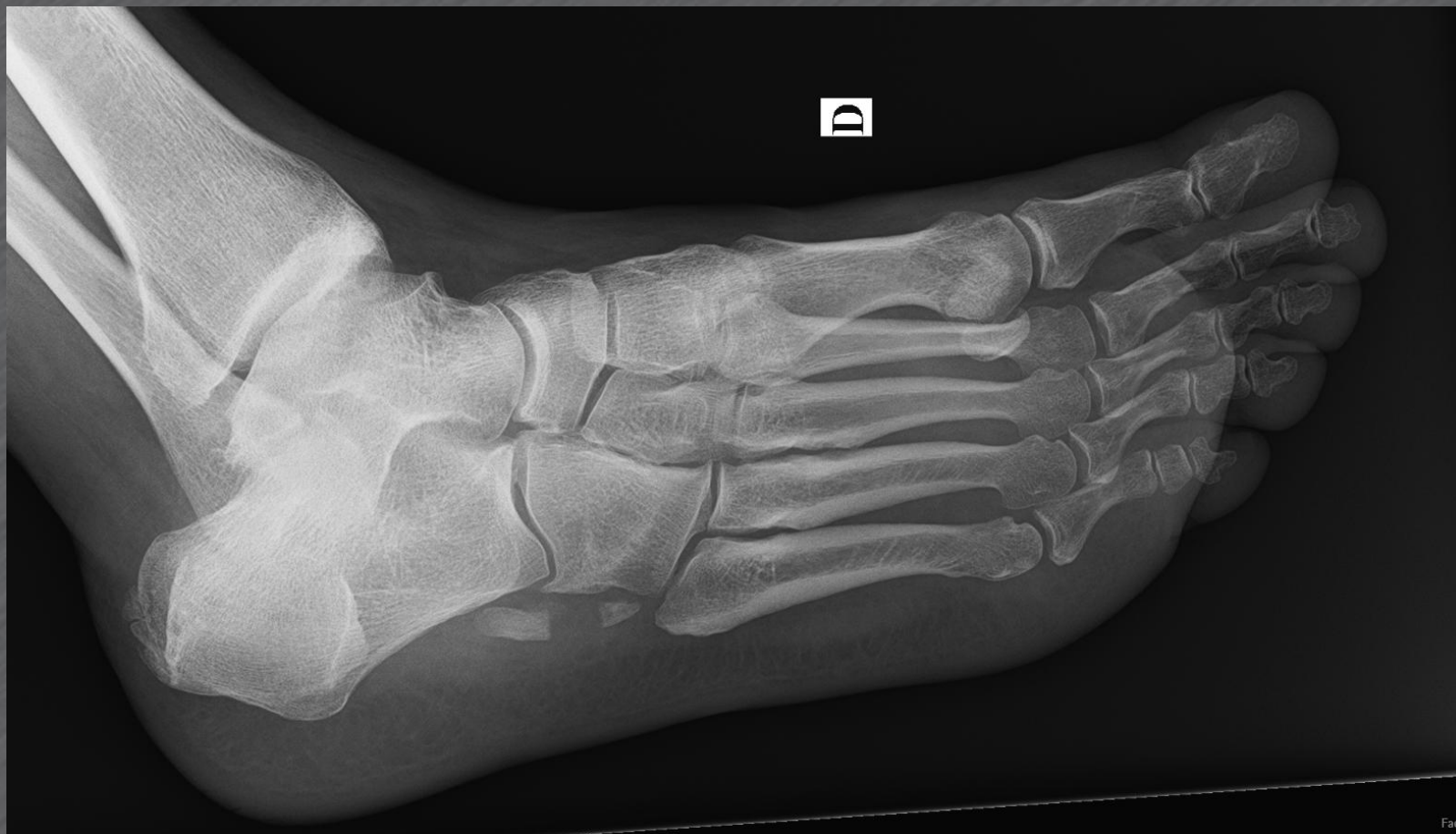

Le long fibulaire : os peroneum

Quand?
Pourquoi?

Comment?

- Luxation
- Long fibulaire
- Court fibulaire
- Peroneus Quartus
- Gestes associés

Conclusion





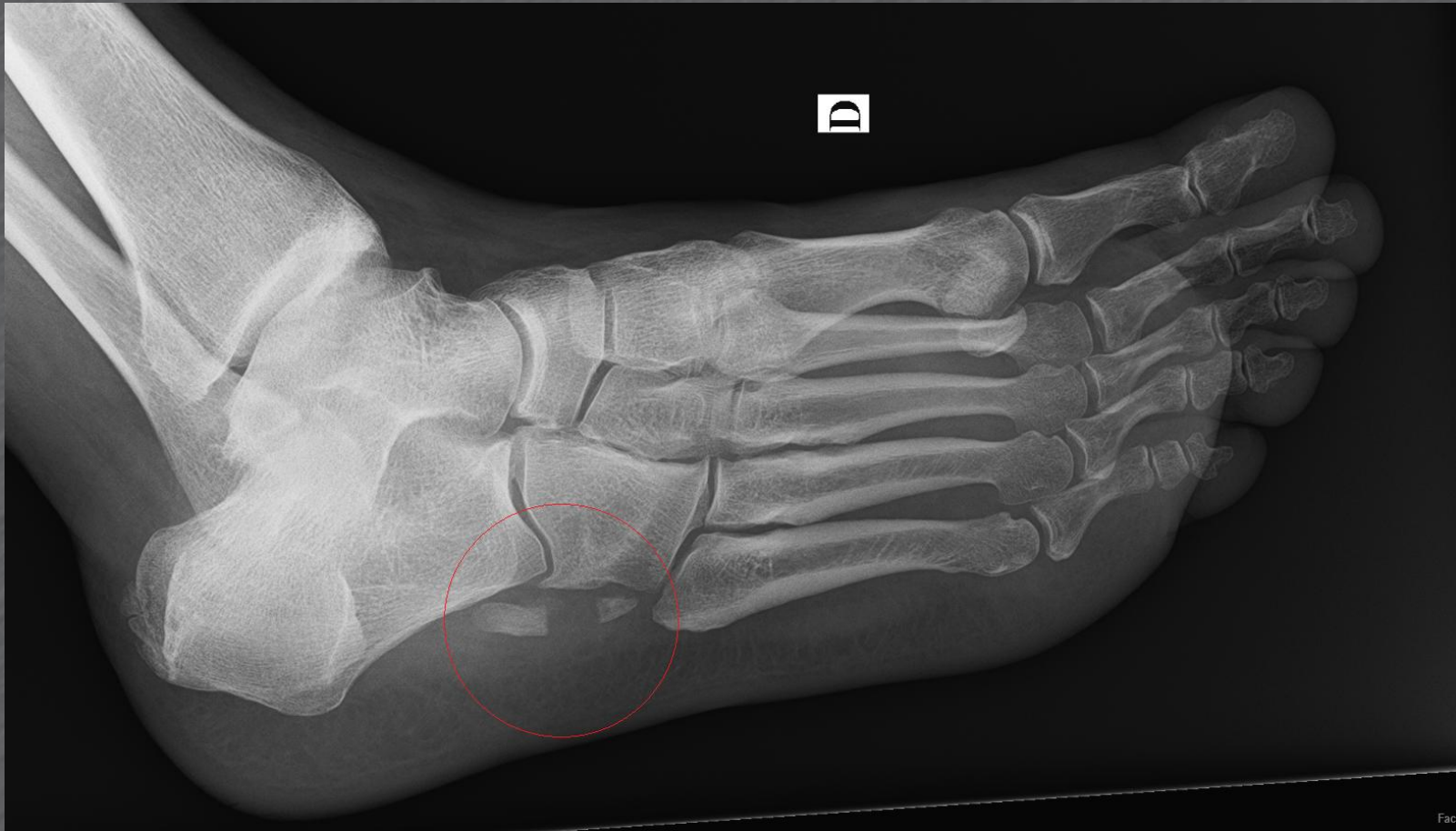

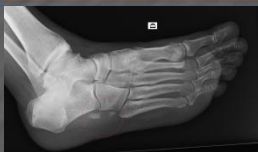

Le long fibulaire : os peroneum

Quand?
Pourquoi?

Comment?

- Luxation
- Long fibulaire
- Court fibulaire
- Peroneus Quartus
- Gestes associés

Conclusion





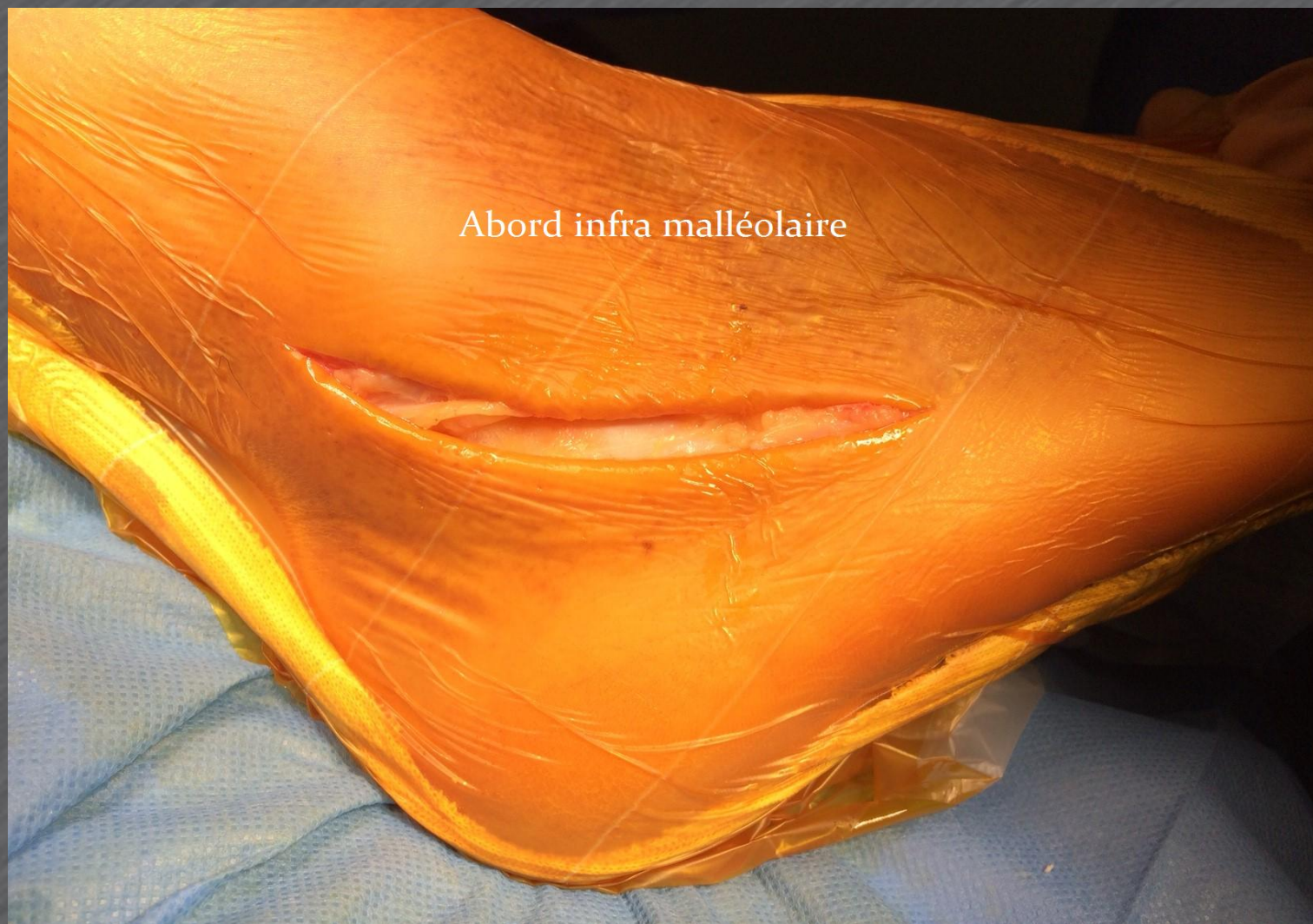

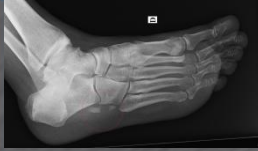

Le long fibulaire : os peroneum

Quand?
Pourquoi?

Comment?

- Luxation
- Long fibulaire
- Court fibulaire
- Peroneus Quartus
- Gestes associés

Conclusion





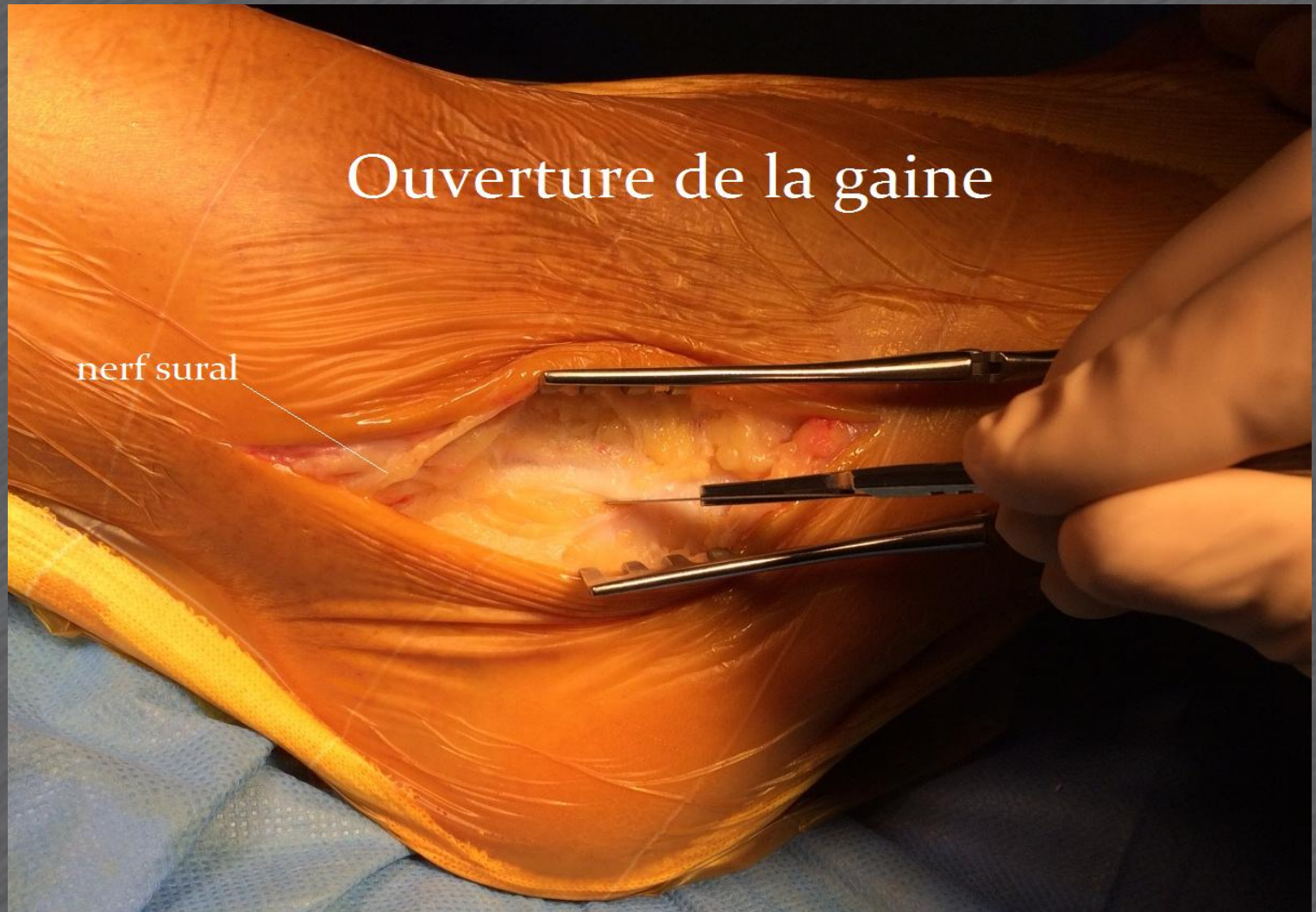

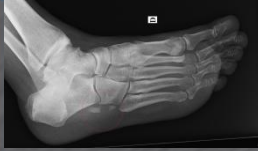

Le long fibulaire : os peroneum

Quand?
Pourquoi?

Comment?

- Luxation
- Long fibulaire
- Court fibulaire
- Peroneus Quartus
- Gestes associés

Conclusion





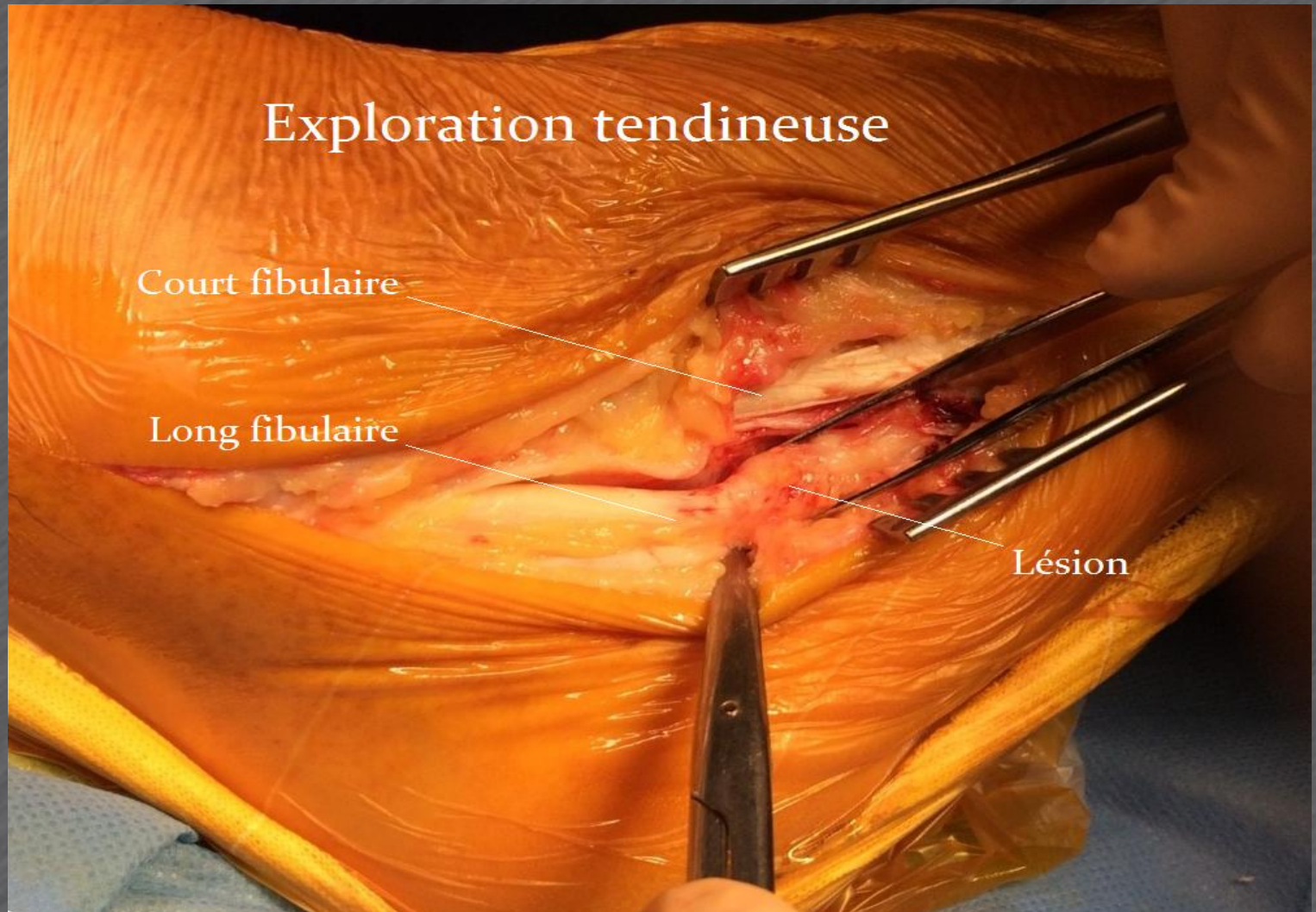

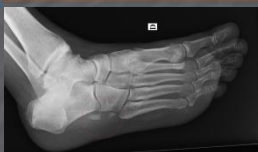

Le long fibulaire : os peroneum

Quand?
Pourquoi?

Comment?

- Luxation
- Long fibulaire
- Court fibulaire
- Peroneus Quartus
- Gestes associés

Conclusion





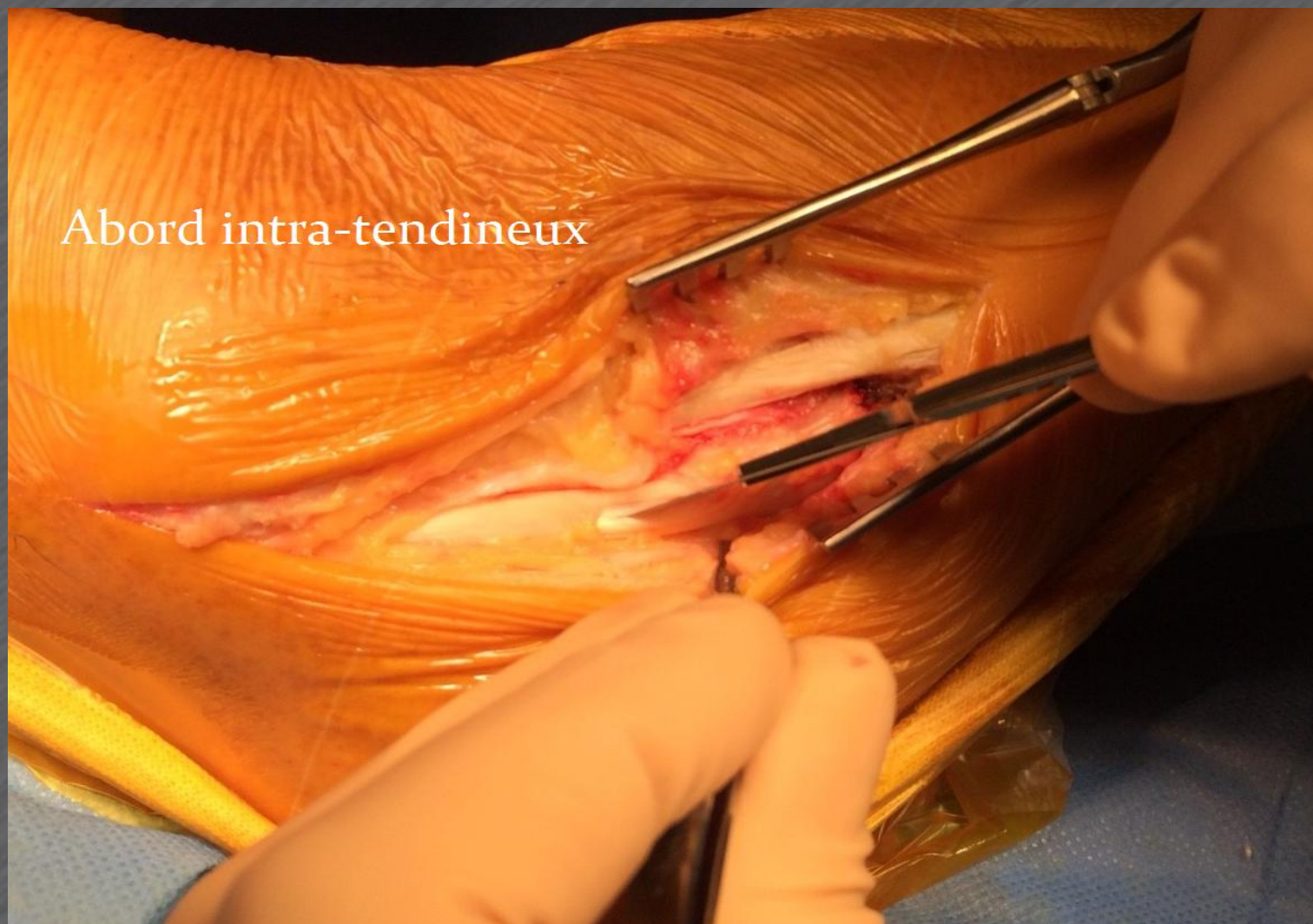

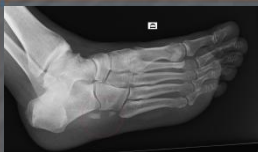

Le long fibulaire : os peroneum

Ablation du fragment proximal



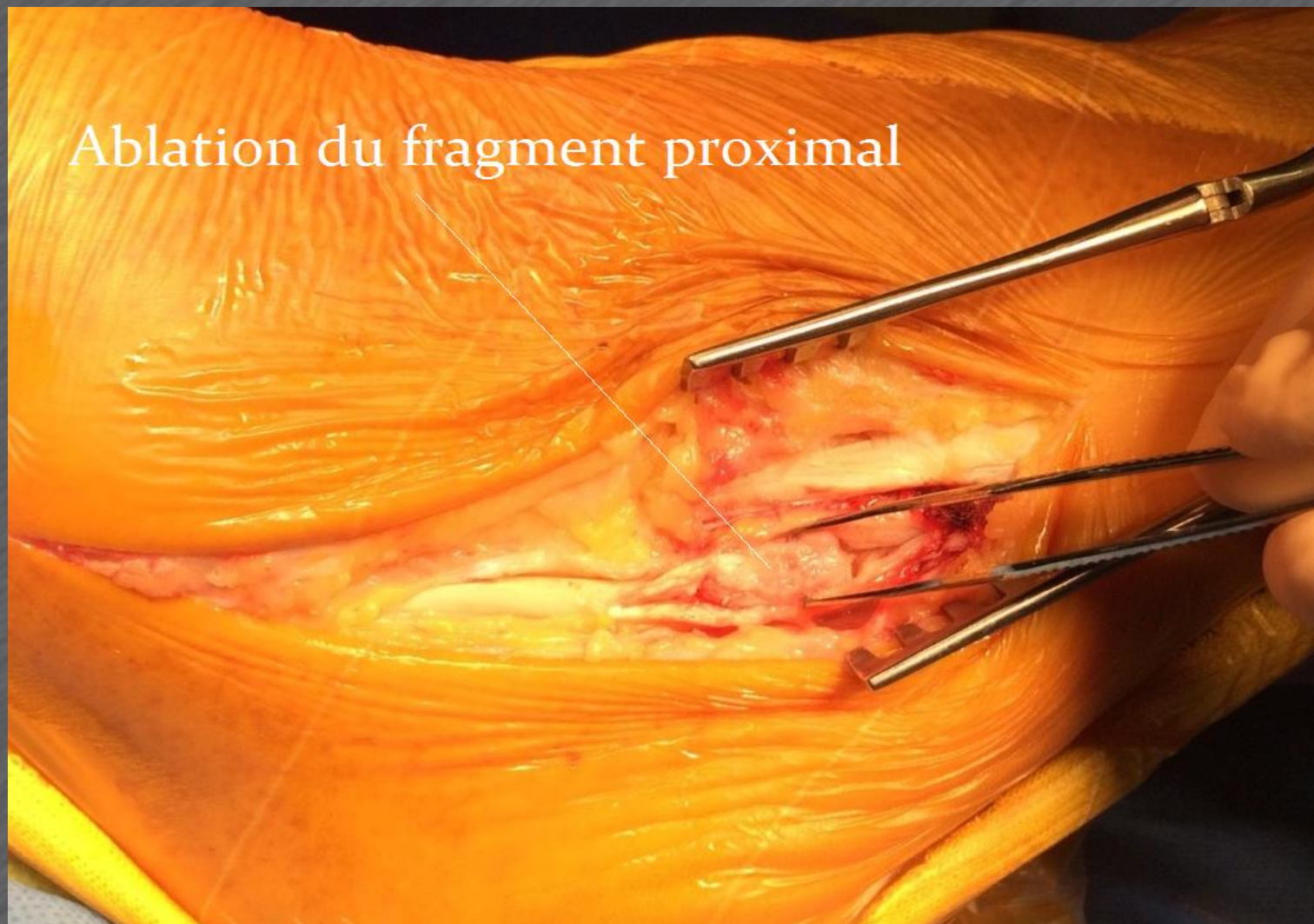

Quand?
Pourquoi?

Comment?

- Luxation
- Long fibulaire
- Court fibulaire
- Peroneus Quartus
- Gestes associés

Conclusion





Le long fibulaire : os peroneum

Quand?
Pourquoi?

Comment?

- Luxation
- Long fibulaire
- Court fibulaire
- Peroneus Quartus
- Gestes associés

Conclusion



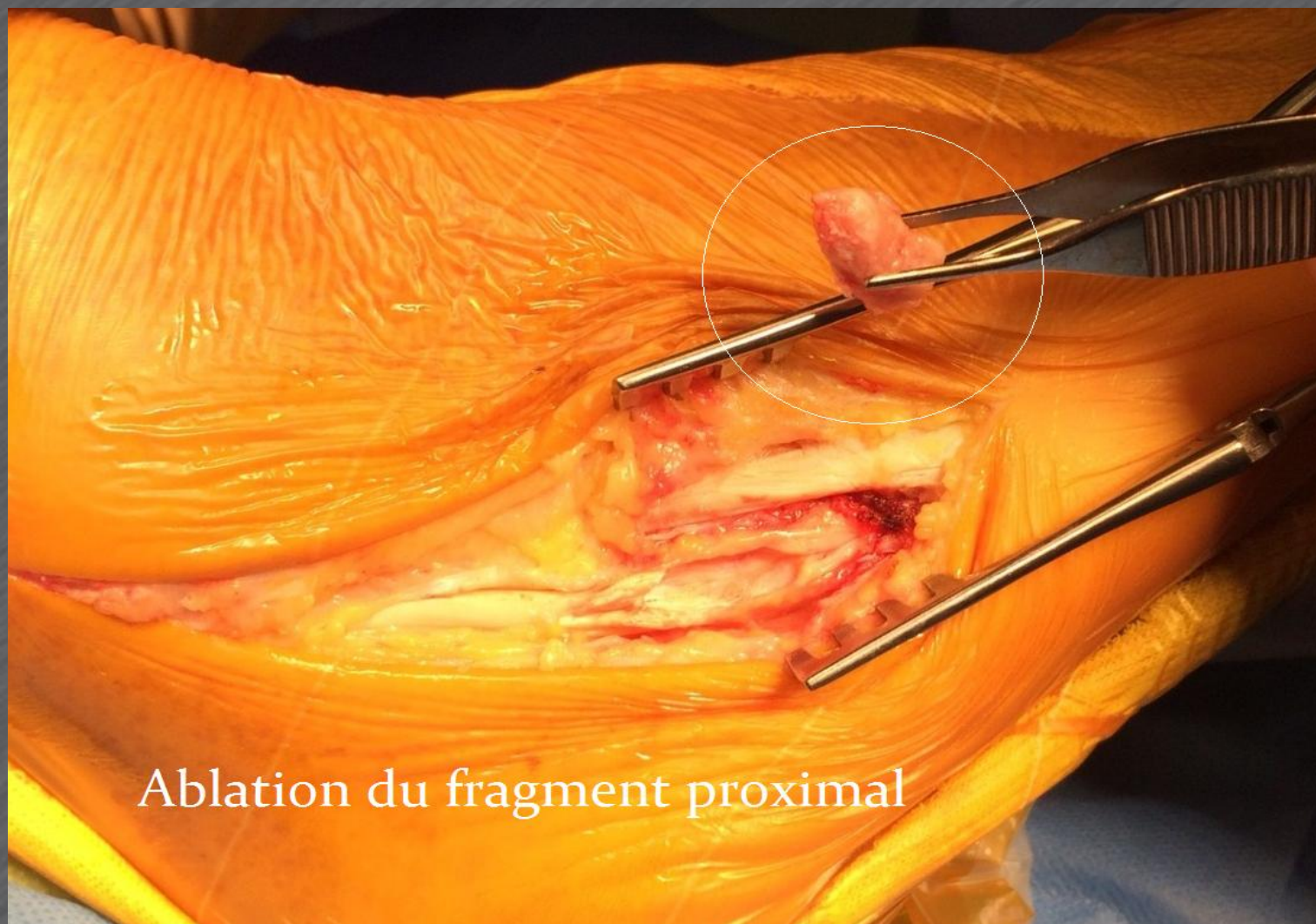

Ablation du fragment proximal



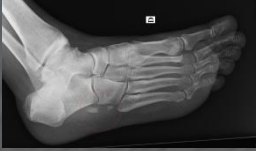

Le long fibulaire : os peroneum

Quand?
Pourquoi?

Comment?

- Luxation
- Long fibulaire
- Court fibulaire
- Peroneus Quartus
- Gestes associés

Conclusion





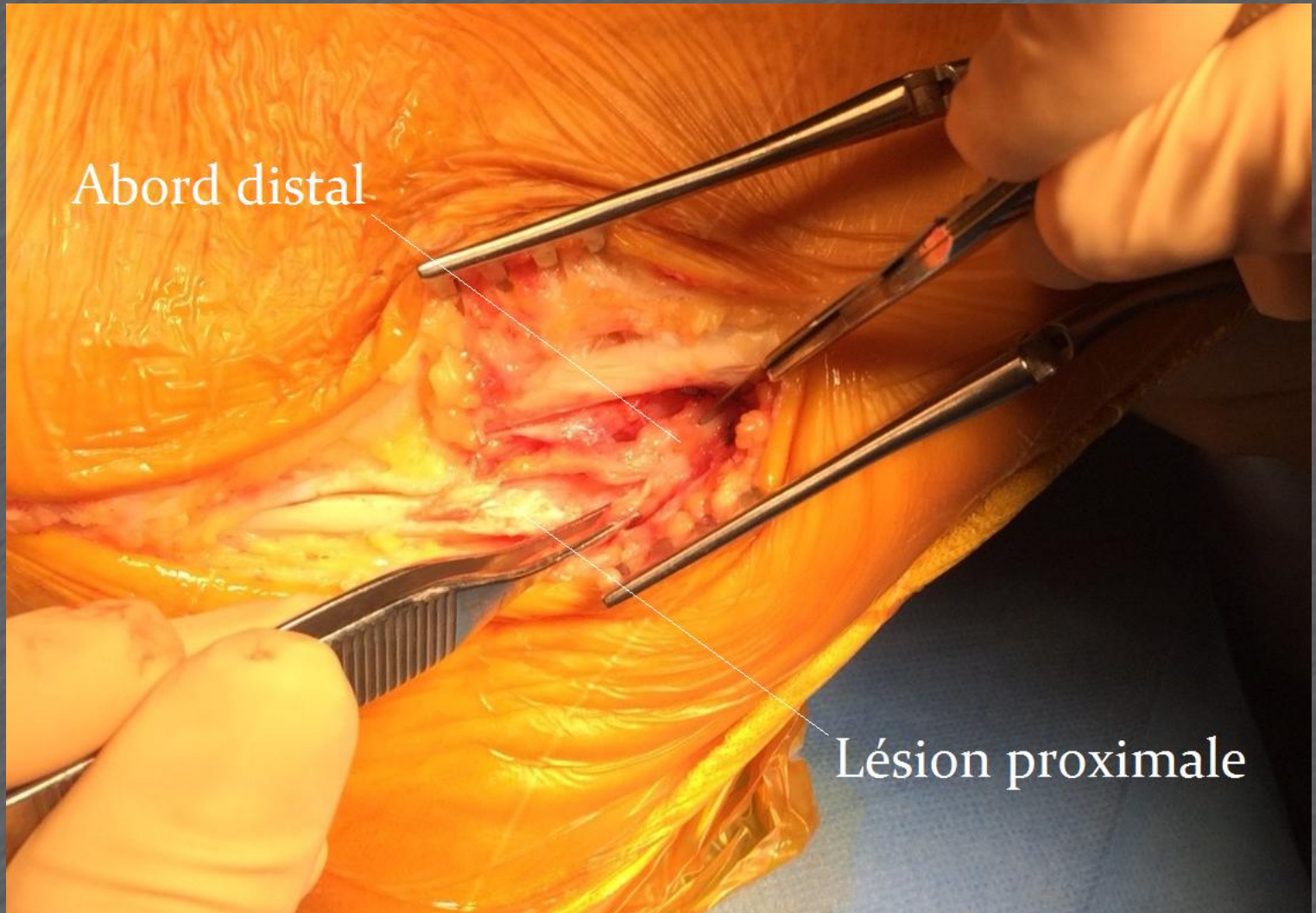

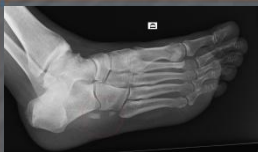

Le long fibulaire : os peroneum

Quand?
Pourquoi?

Comment?

- Luxation
- Long fibulaire
- Court fibulaire
- Peroneus Quartus
- Gestes associés

Conclusion





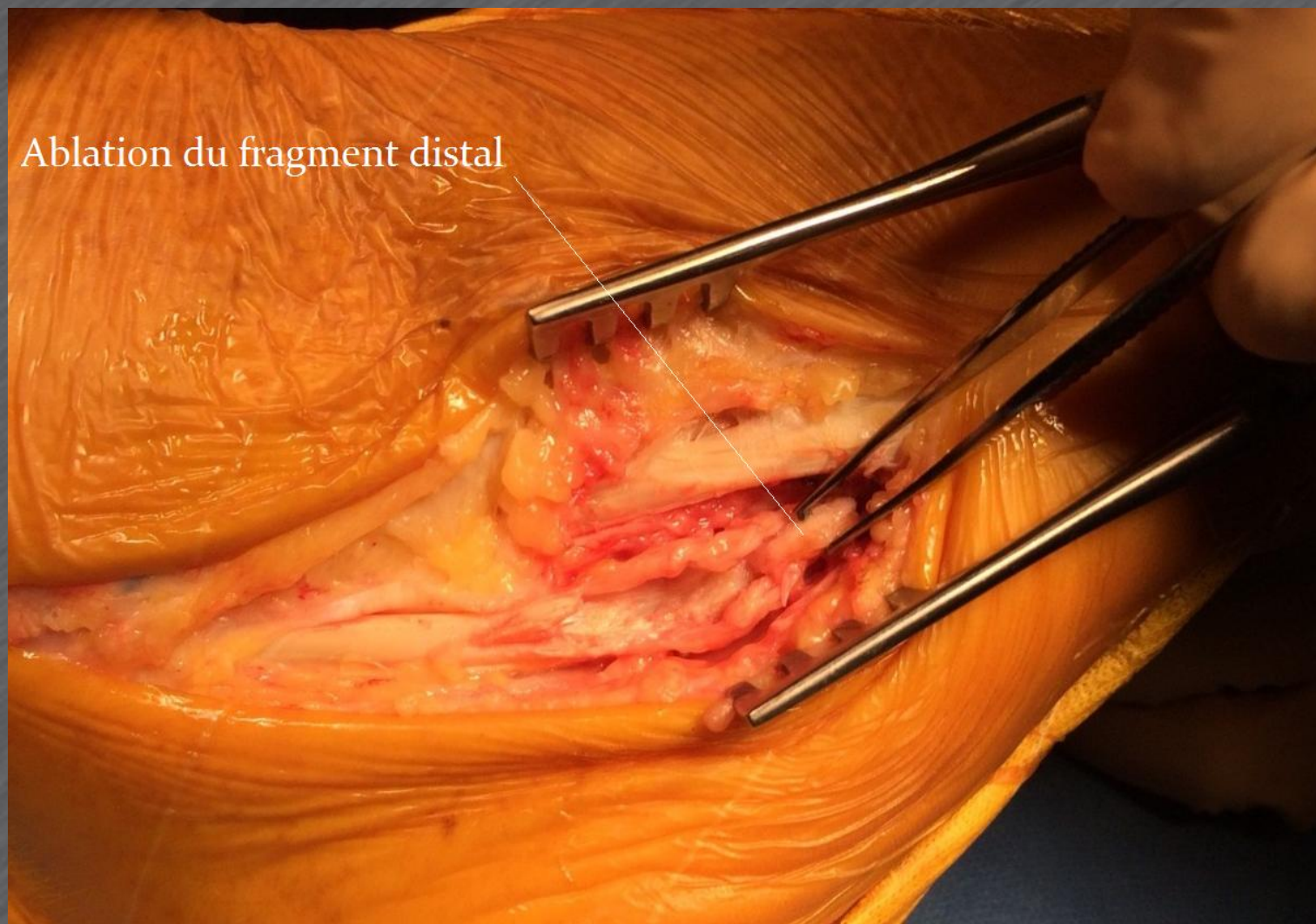



Le long fibulaire : os peroneum

Quand?
Pourquoi?

Comment?

- Luxation
- Long fibulaire
- Court fibulaire
- Peroneus Quartus
- Gestes associés

Conclusion



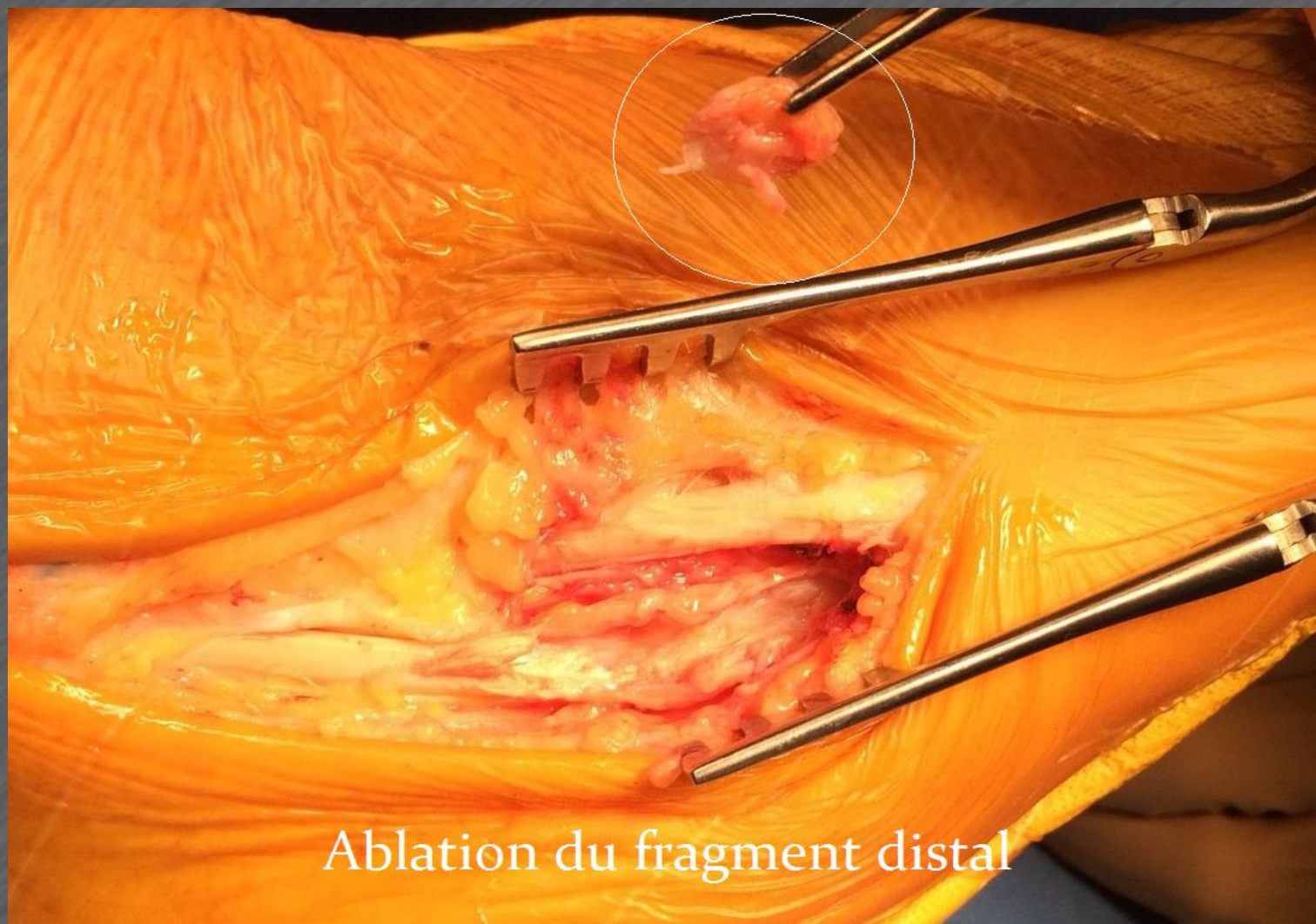

Ablation du fragment distal





Le long fibulaire : os peroneum

Quand?
Pourquoi?

Comment?

- Luxation
- Long fibulaire
- Court fibulaire
- Peroneus Quartus
- Gestes associés

Conclusion





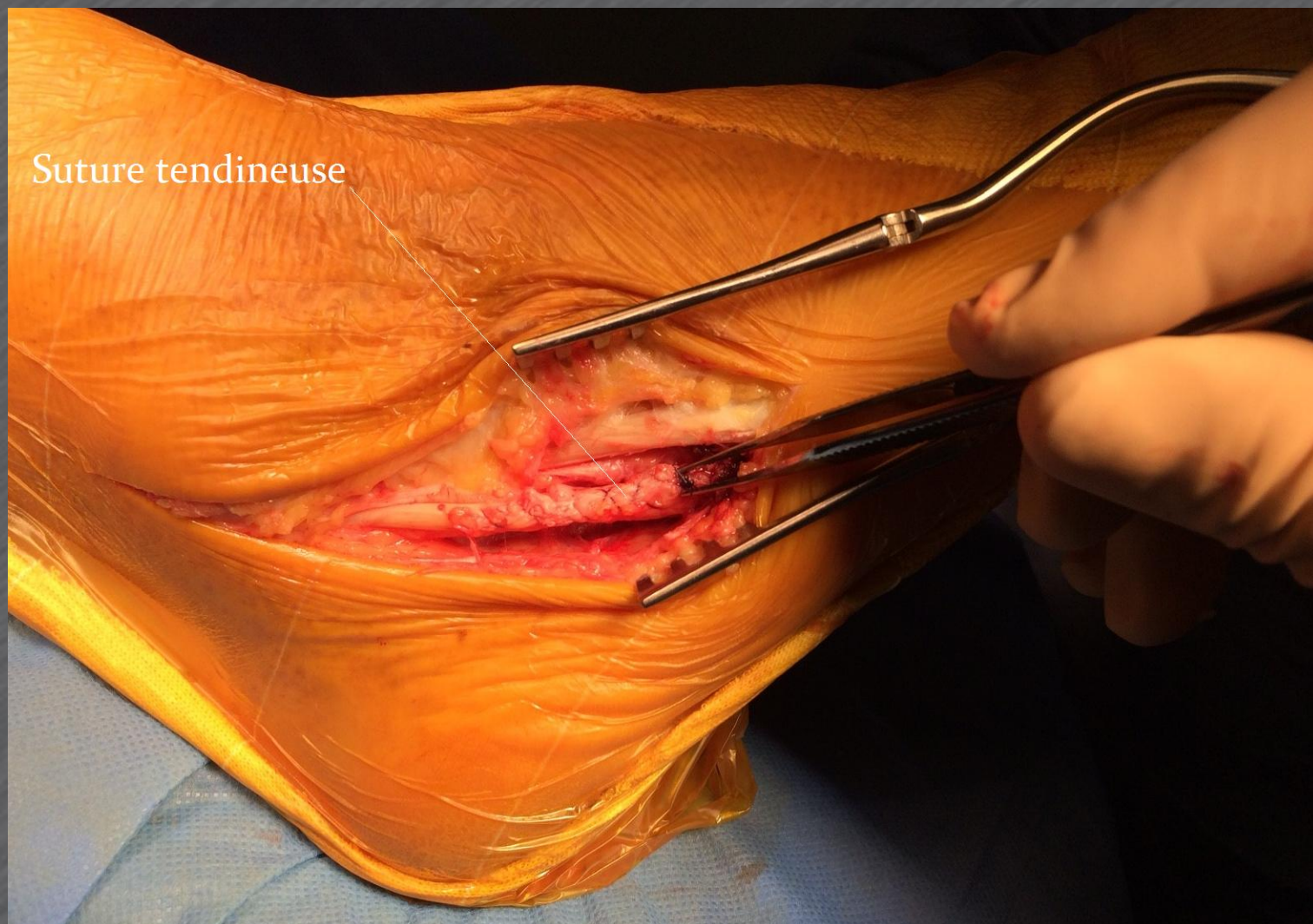



Le long fibulaire : os peroneum

Quand?
Pourquoi?

Comment?

- Luxation
- Long fibulaire
- Court fibulaire
- Peroneus Quartus
- Gestes associés

Conclusion



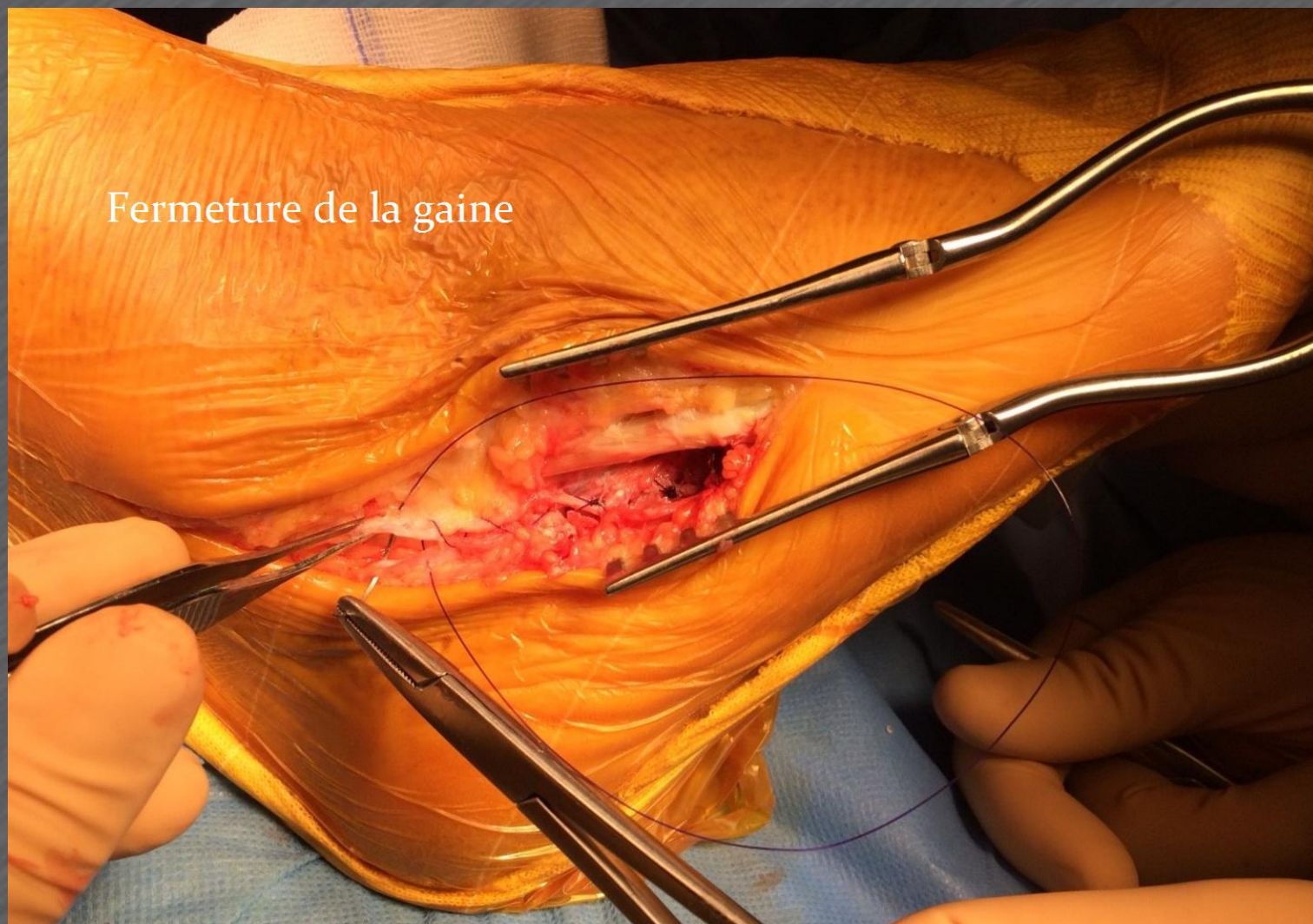

Le court fibulaire

Le court fibulaire

Quand?
Pourquoi?

Comment?

- Luxation
- Long fibulaire
- Court fibulaire**
- Peroneus Quartus
- Gestes associés

Conclusion



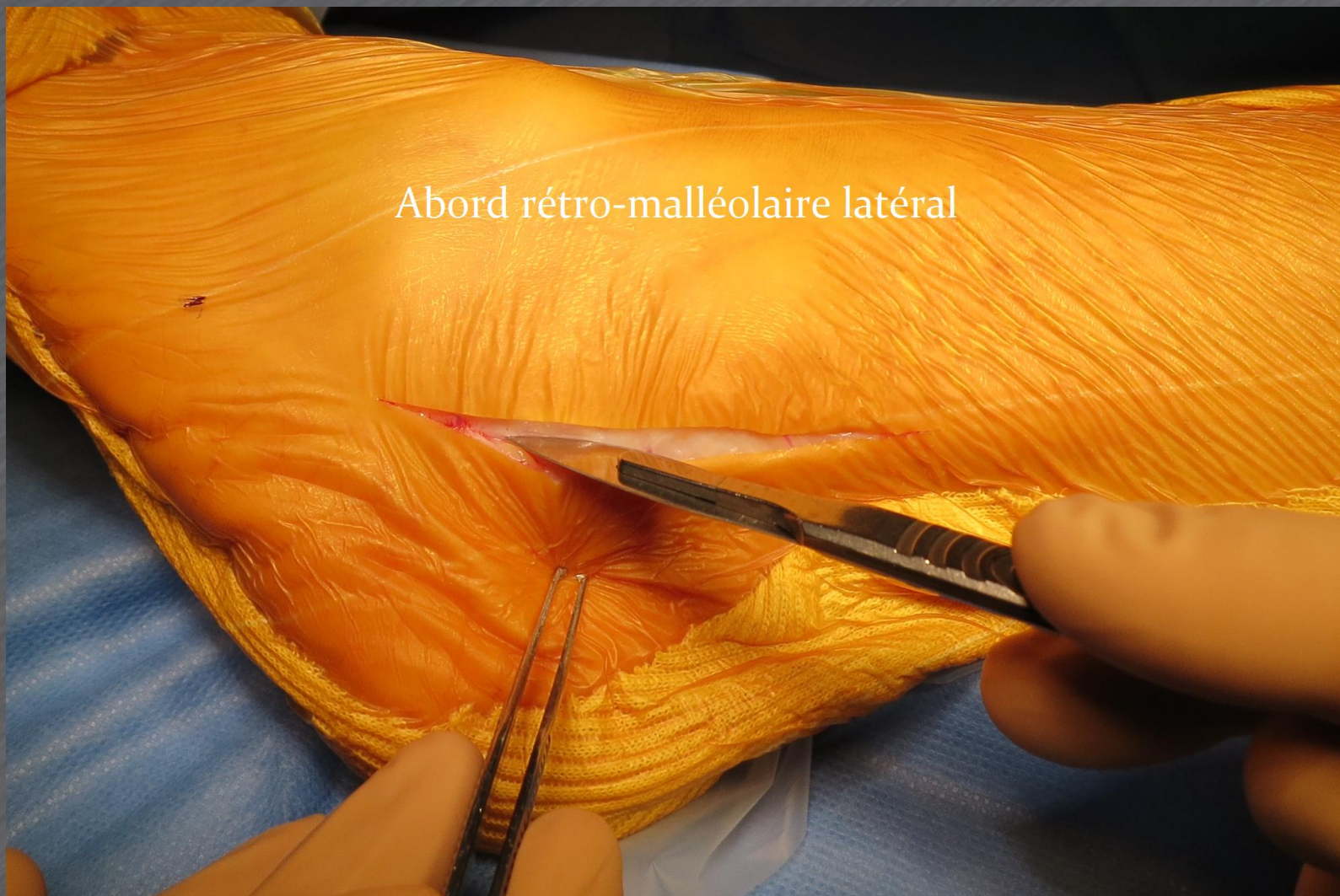

Le court fibulaire

Ouverture de la gaine



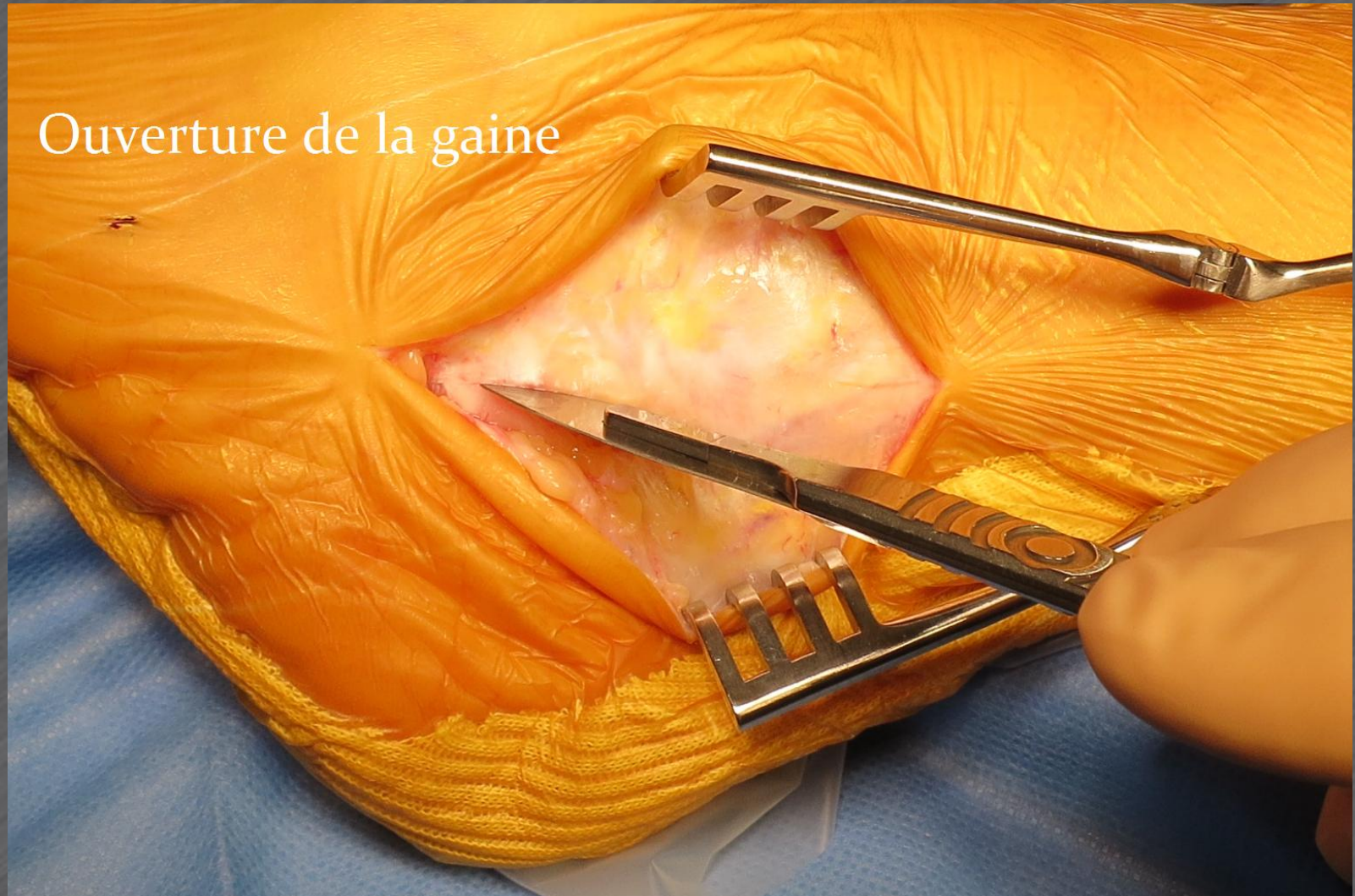

Quand?
Pourquoi?

Comment?

- Luxation
- Long fibulaire
- Court fibulaire
- Peroneus Quartus
- Gestes associés

Conclusion

Le court fibulaire

Respect du rétinaculum supérieur des fibulaires



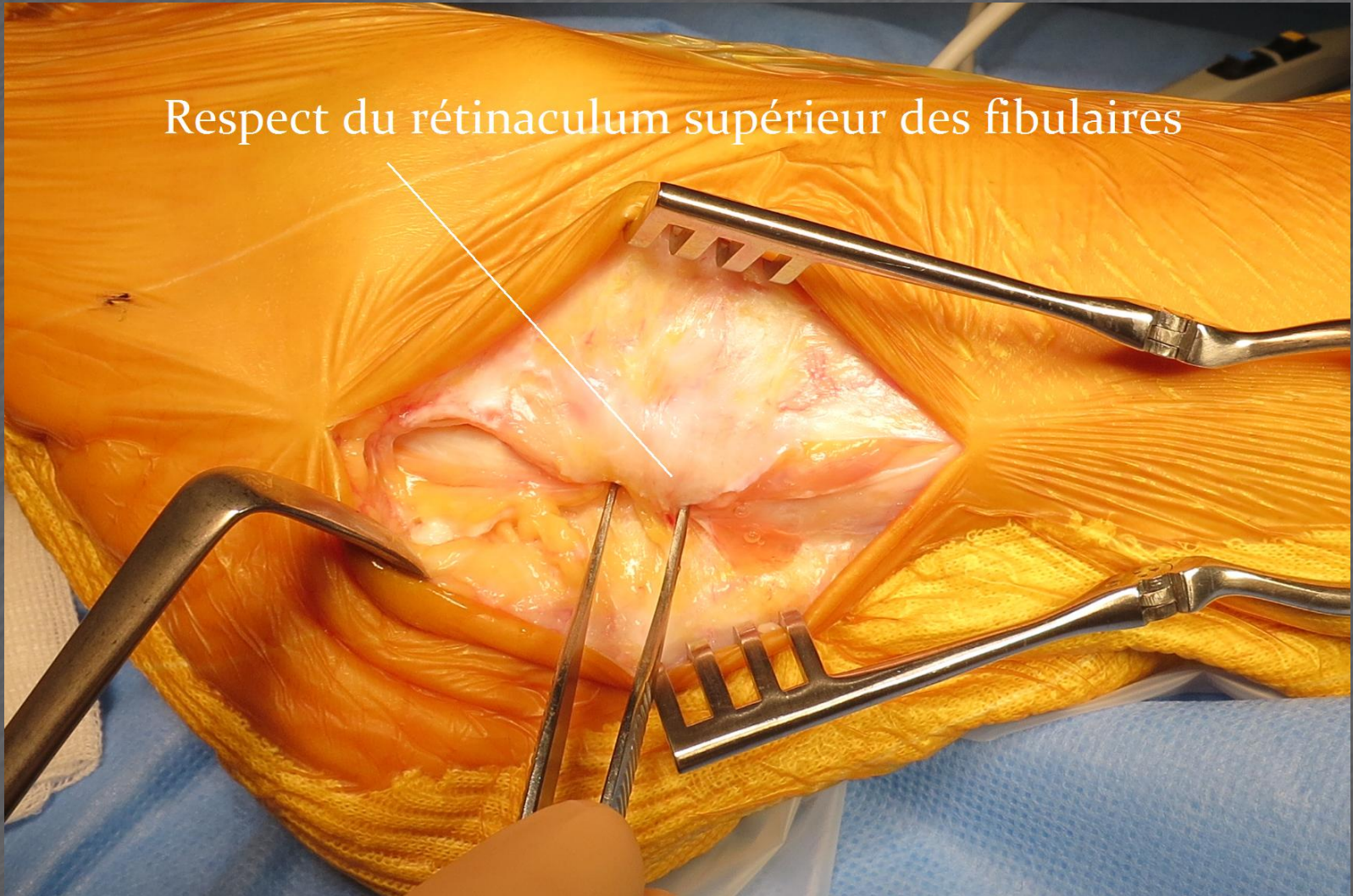

Quand?
Pourquoi?

Comment?

- Luxation
- Long fibulaire
- Court fibulaire
- Peroneus Quartus
- Gestes associés

Conclusion

Le court fibulaire



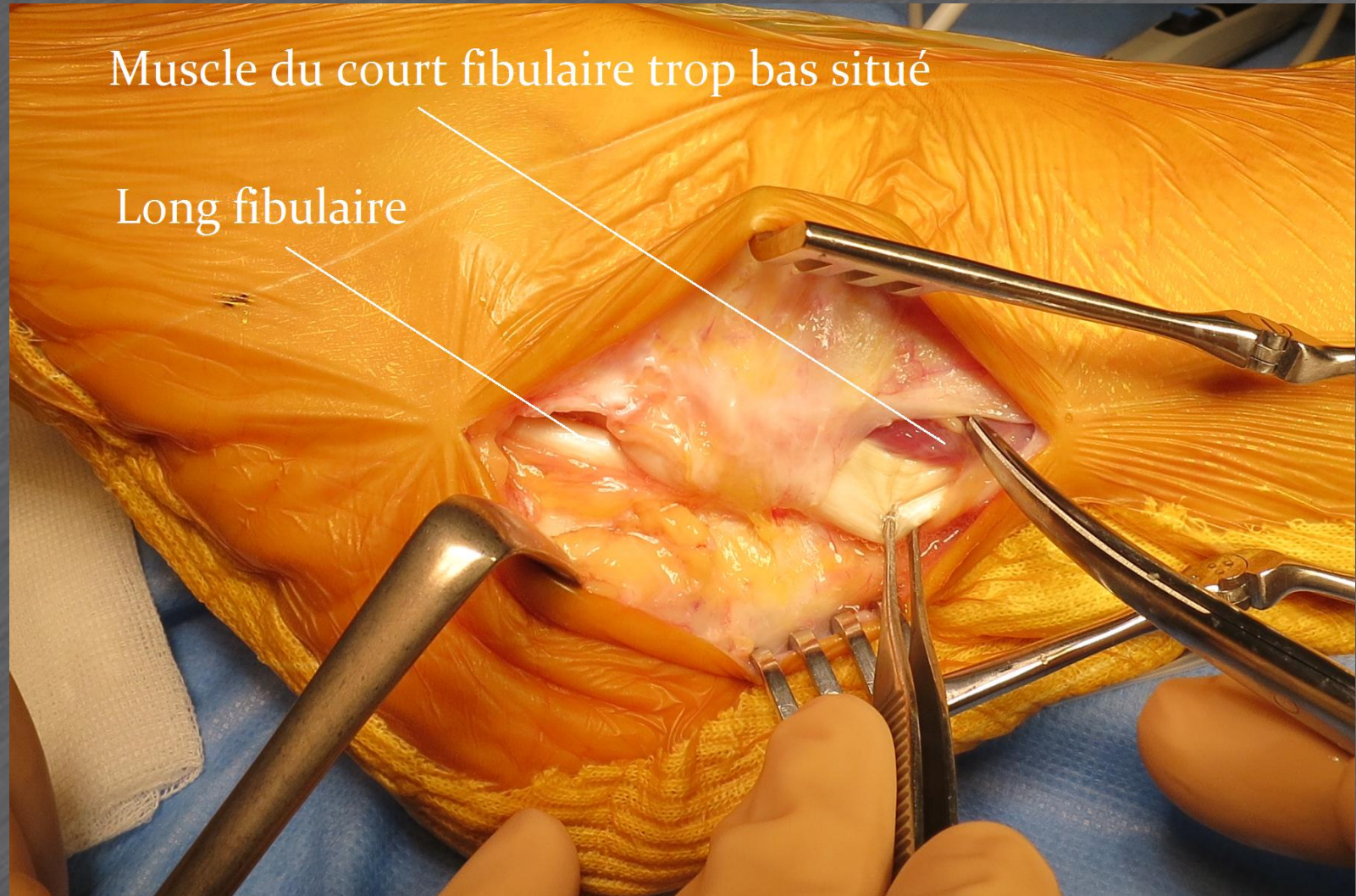

Muscle du court fibulaire trop bas situé

Long fibulaire

Quand?
Pourquoi?

Comment?

- Luxation
- Long fibulaire
- Court fibulaire
- Peroneus Quartus
- Gestes associés

Conclusion

Le court fibulaire

Quand?
Pourquoi?

Comment?

- Luxation
- Long fibulaire
- Court fibulaire**
- Peroneus Quartus
- Gestes associés

Fissure du court fibulaire



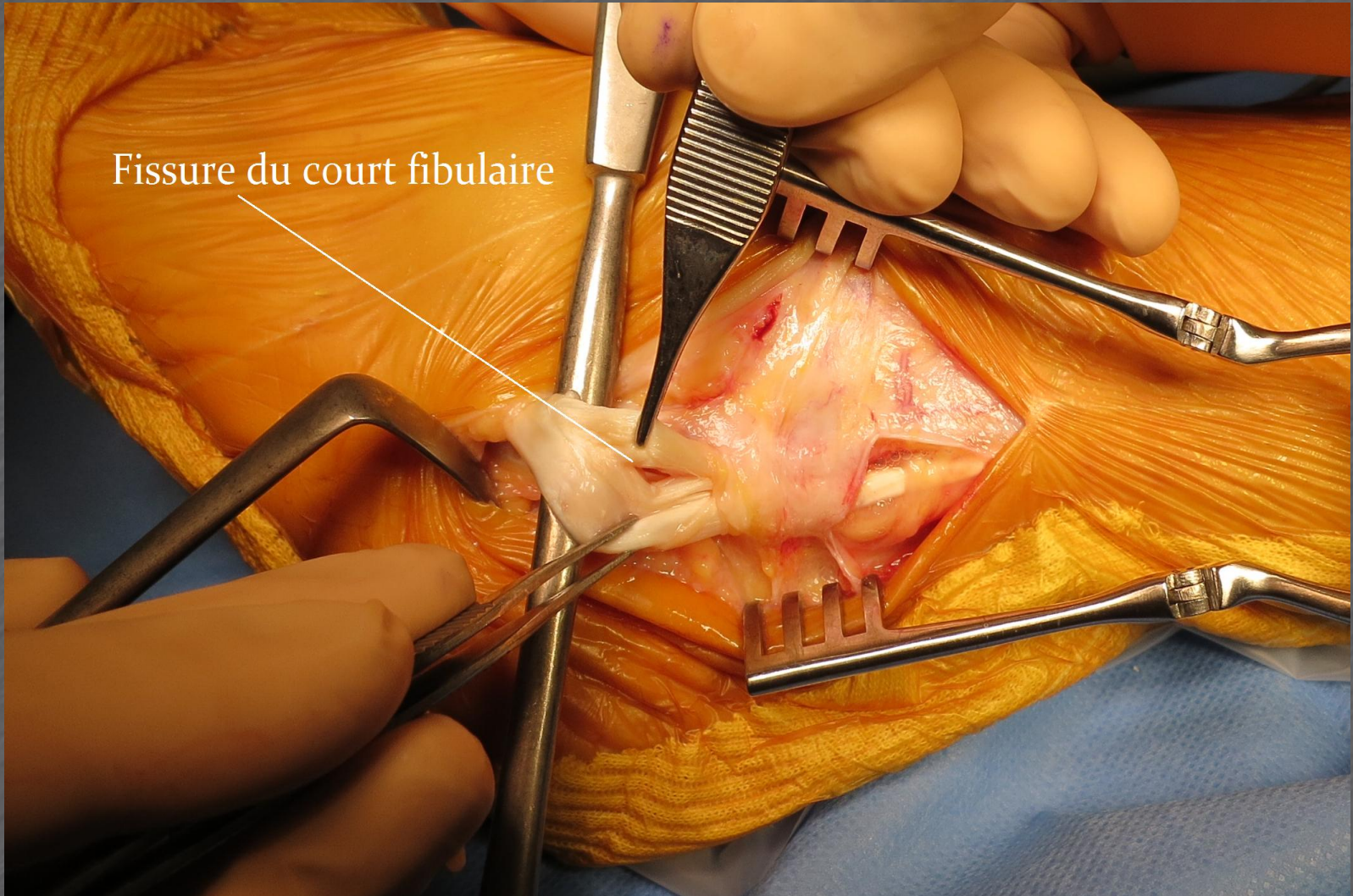

Conclusion

Le court fibulaire

Quand?
Pourquoi?

Comment?

- Luxation
- Long fibulaire
- Court fibulaire**
- Peroneus Quartus
- Gestes associés

Conclusion



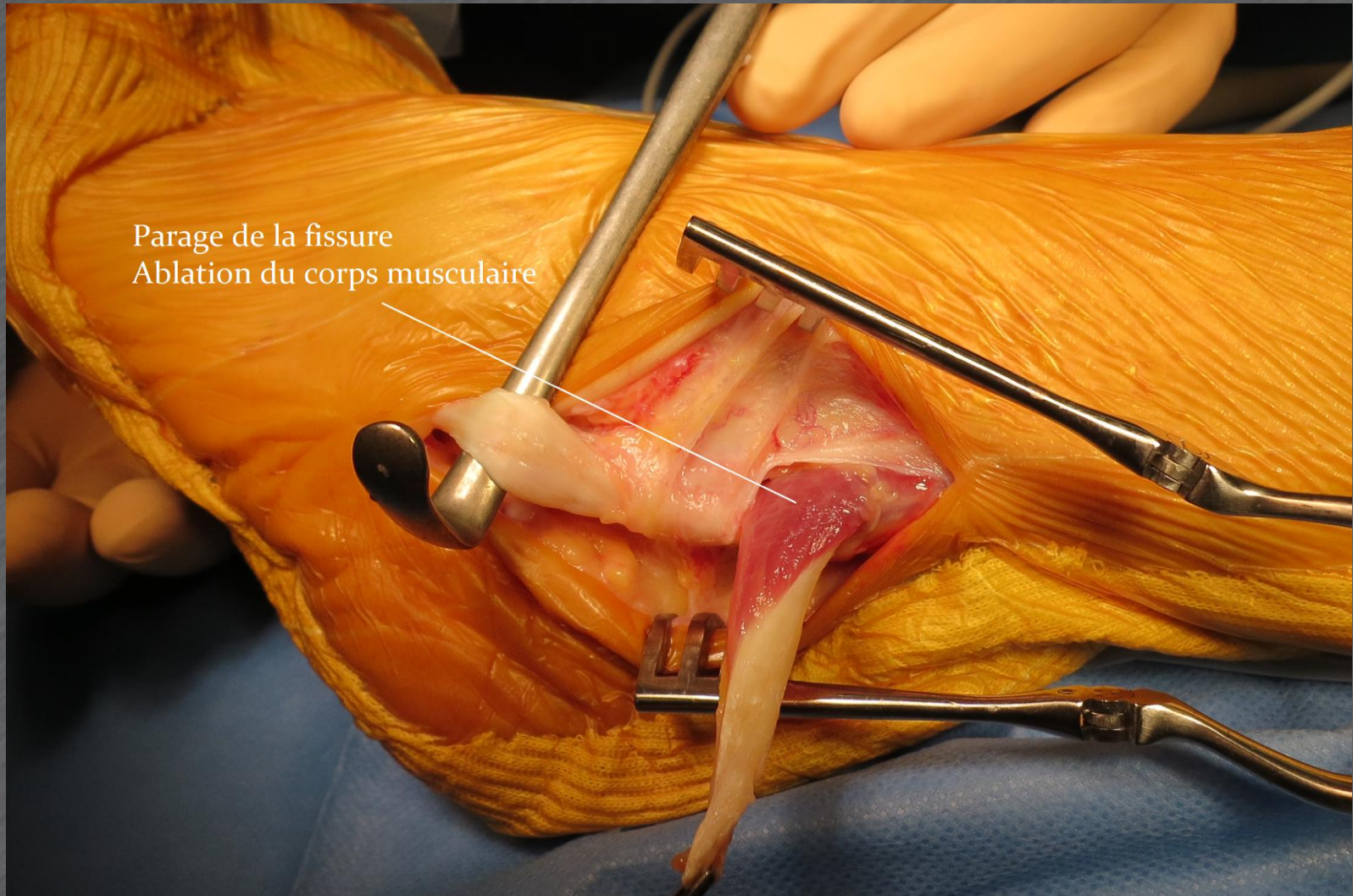

Le court fibulaire

Quand?
Pourquoi?

Comment?

- Luxation
- Long fibulaire
- Court fibulaire**
- Peroneus Quartus
- Gestes associés

Conclusion



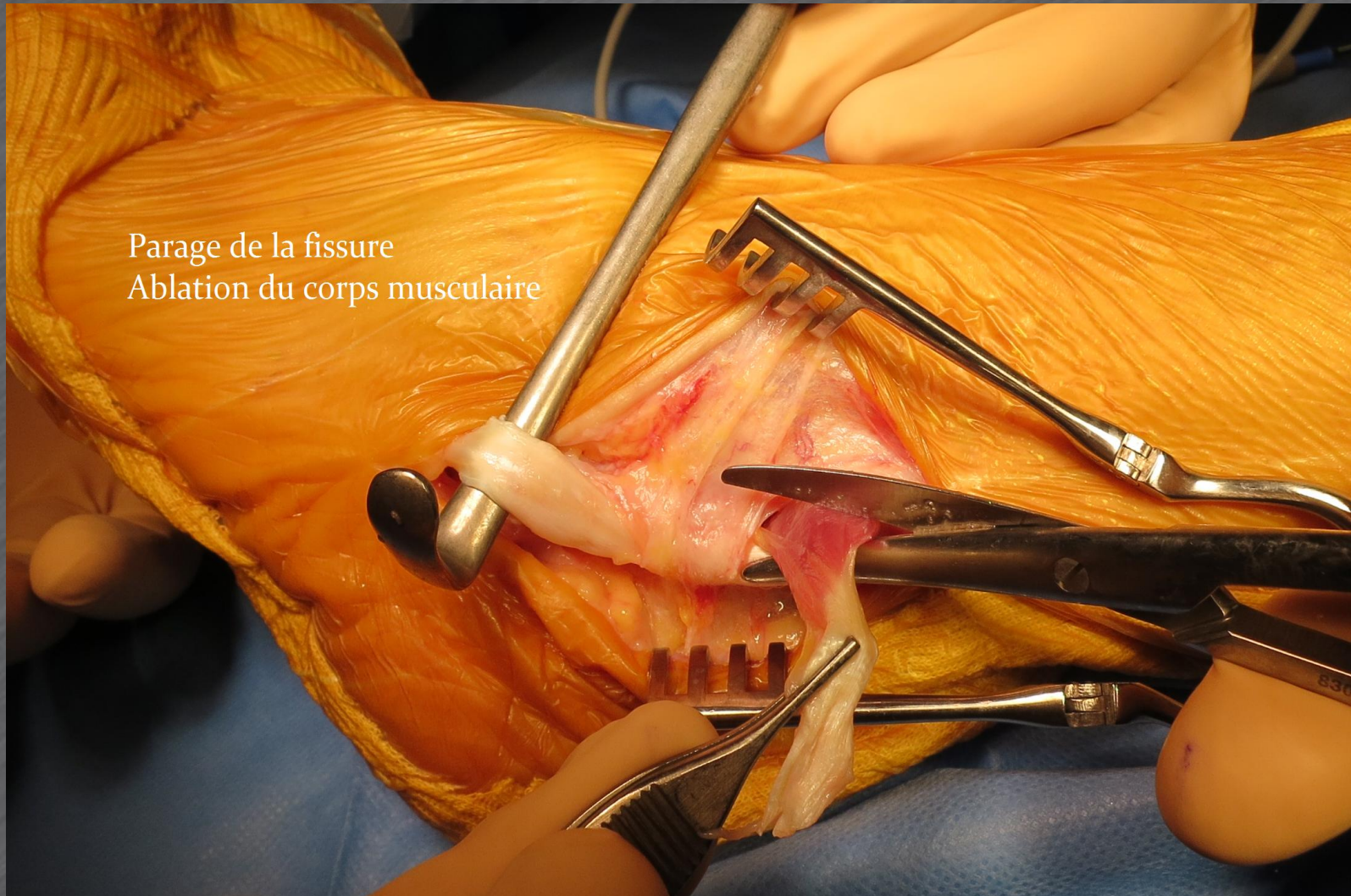

Le court fibulaire

Quand?
Pourquoi?

Comment?

- Luxation
- Long fibulaire
- Court fibulaire**
- Peroneus Quartus
- Gestes associés

Conclusion



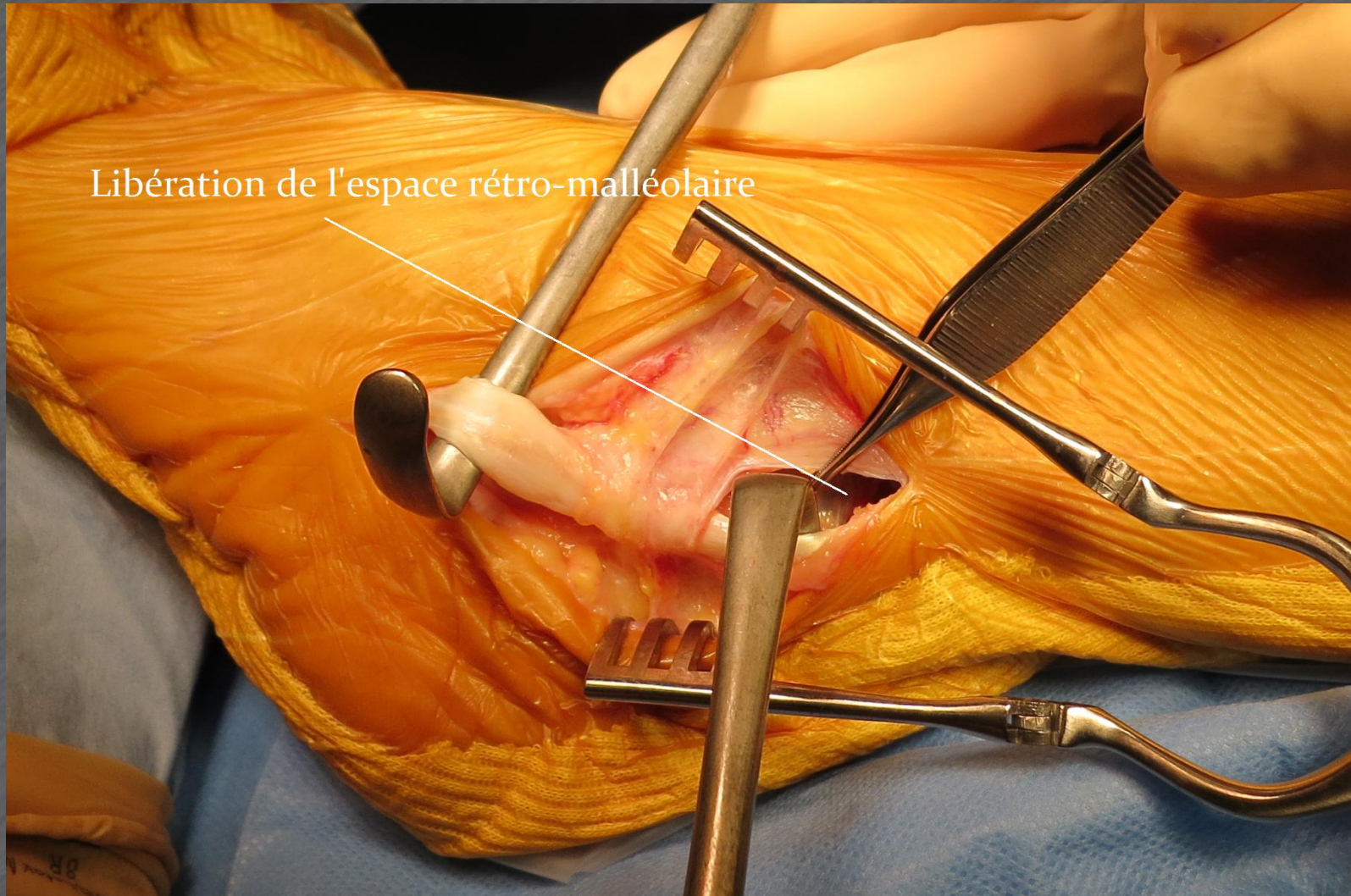

Le court fibulaire

Quand?
Pourquoi?

Comment?

- Luxation
- Long fibulaire
- Court fibulaire**
- Peroneus Quartus
- Gestes associés

Conclusion



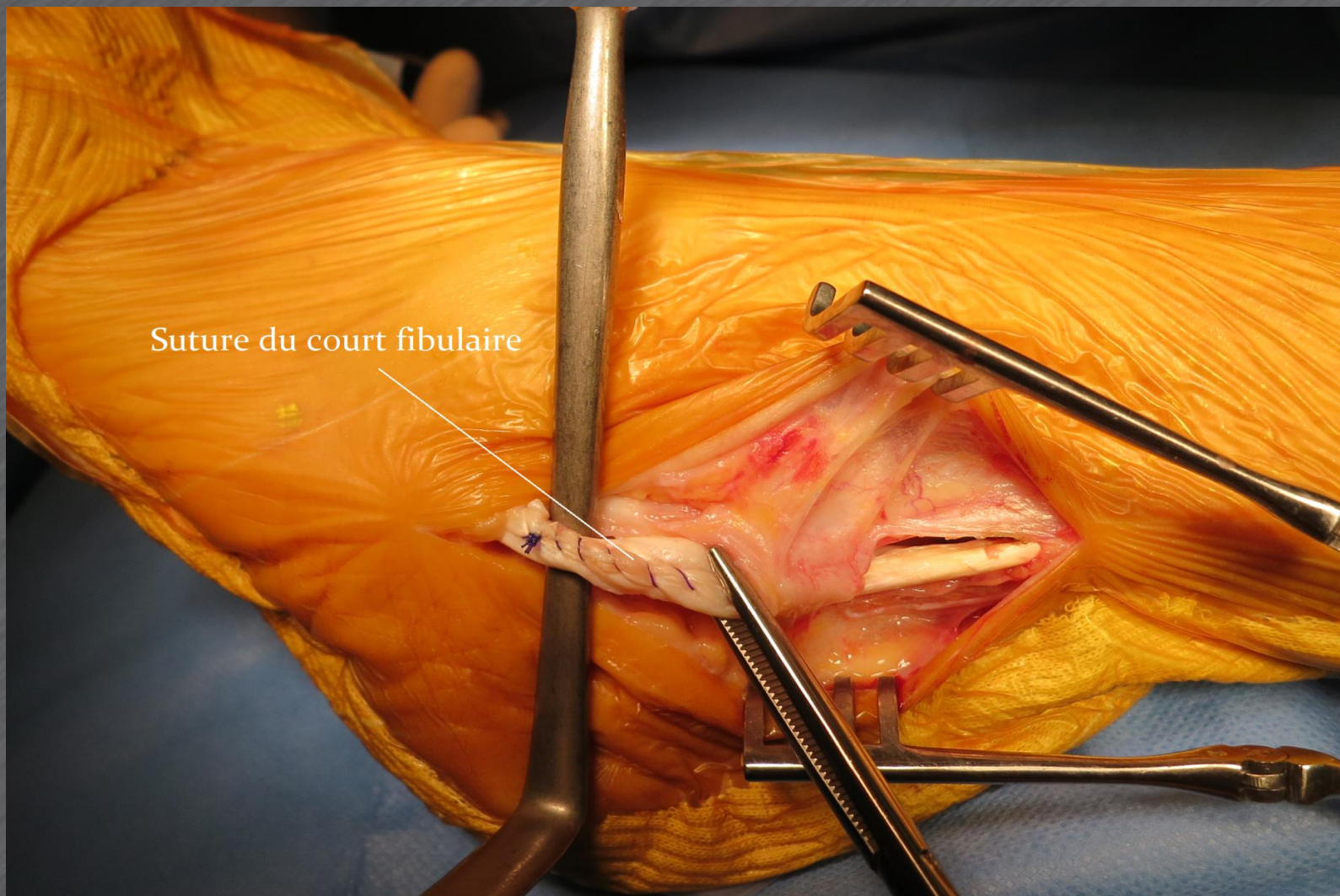

Le court fibulaire

Quand?
Pourquoi?

Comment?

- Luxation
- Long fibulaire
- Court fibulaire**
- Peroneus Quartus
- Gestes associés

Conclusion



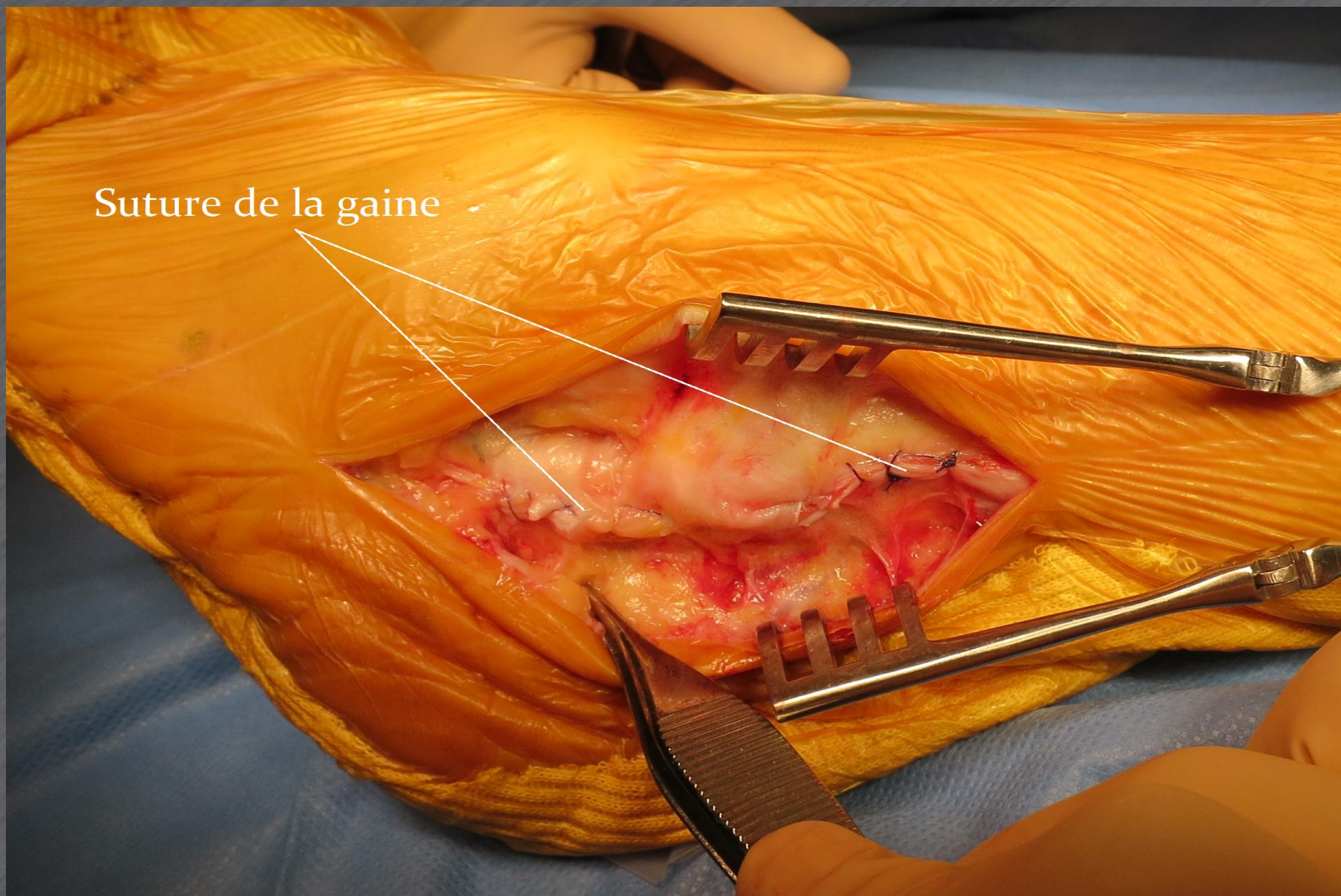

Le court fibulaire

Quand?
Pourquoi?

Comment?

- Luxation
- Long fibulaire
- Court fibulaire**
- Peroneus Quartus
- Gestes associés

Conclusion



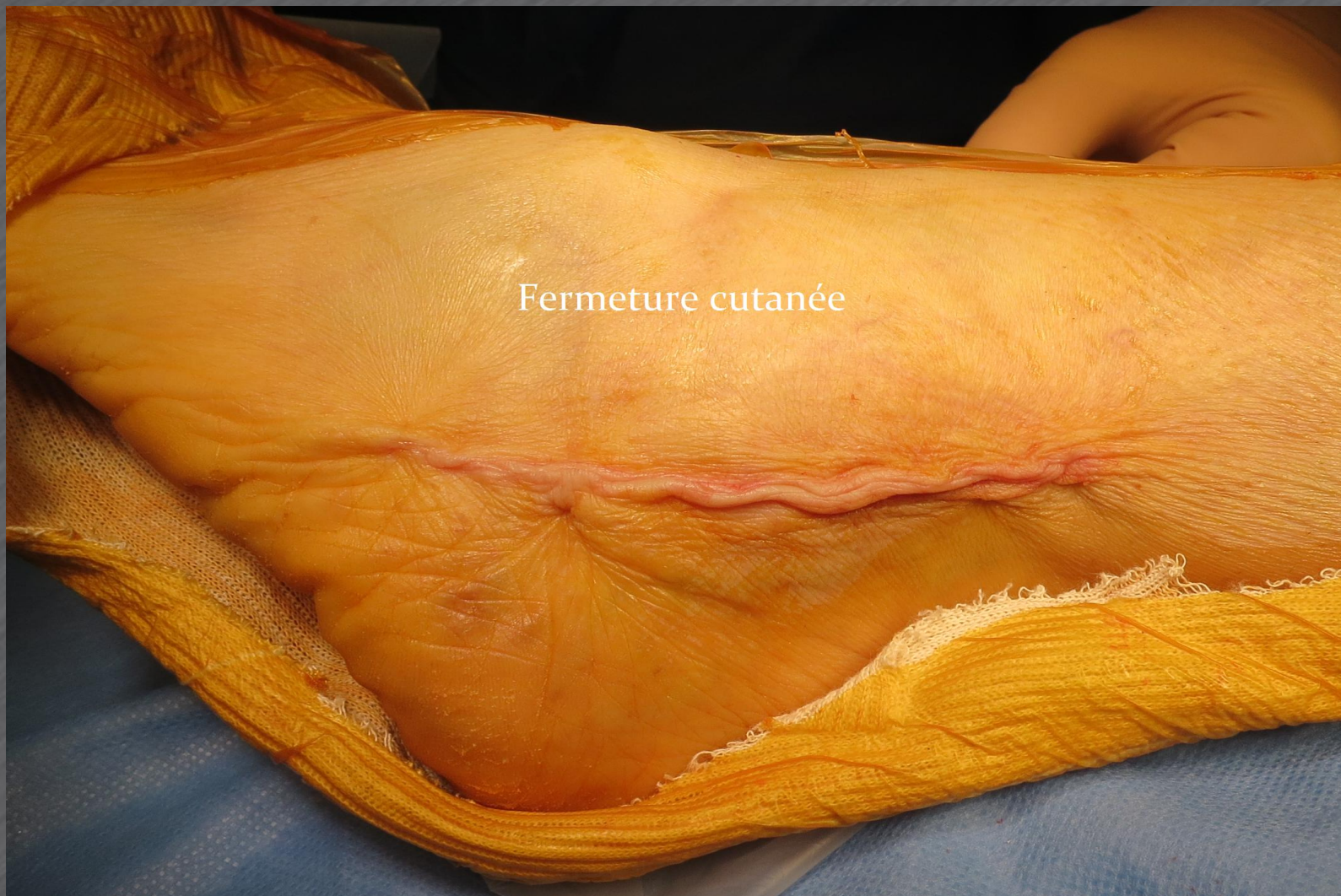

Un cas particulier : le peroneus quartus

Le peroneus quartus

Quand?
Pourquoi?

Comment?

- Luxation
- Long fibulaire
- Court fibulaire
- Peroneus Quartus*
- Gestes associés

Conclusion



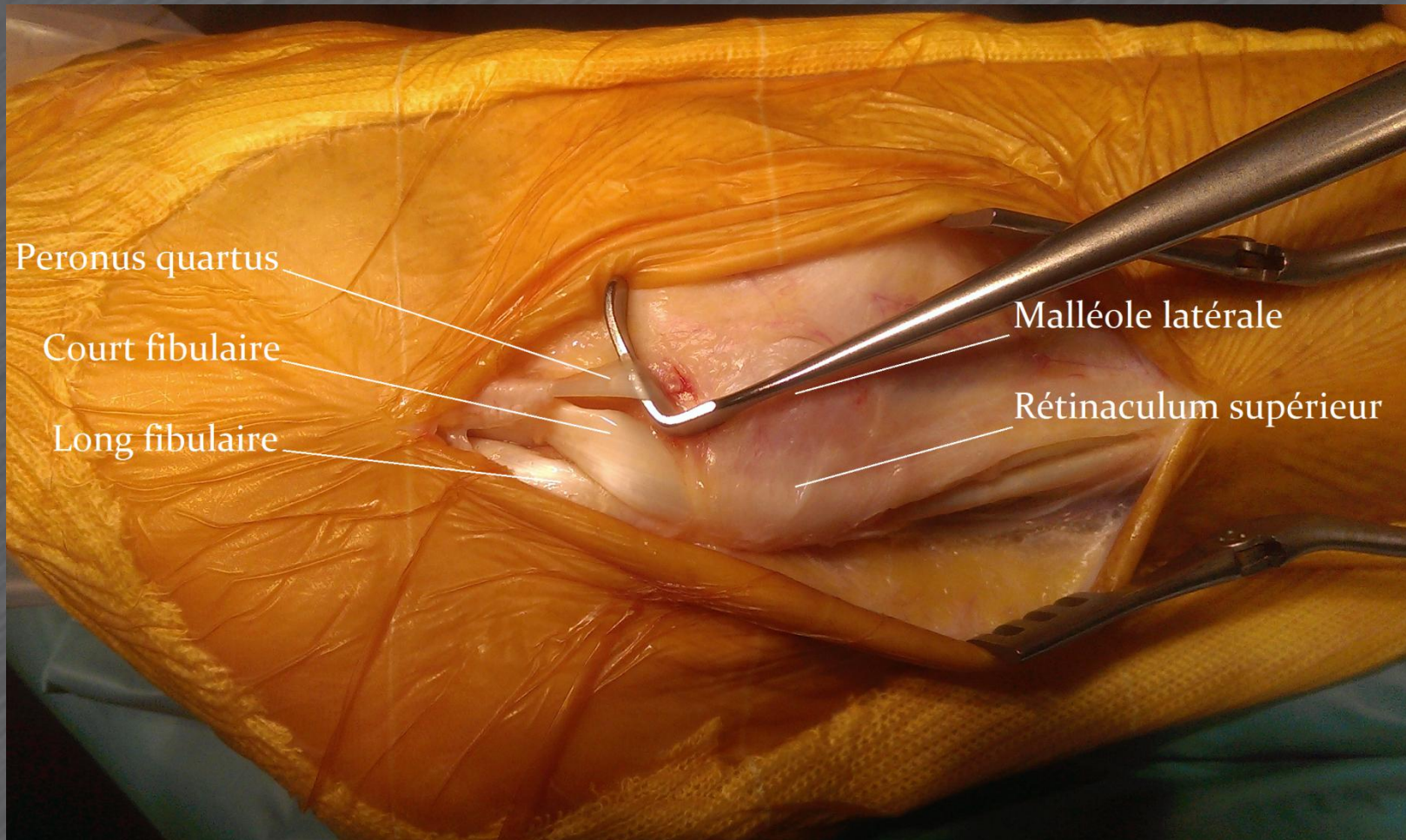

Le peroneus quartus



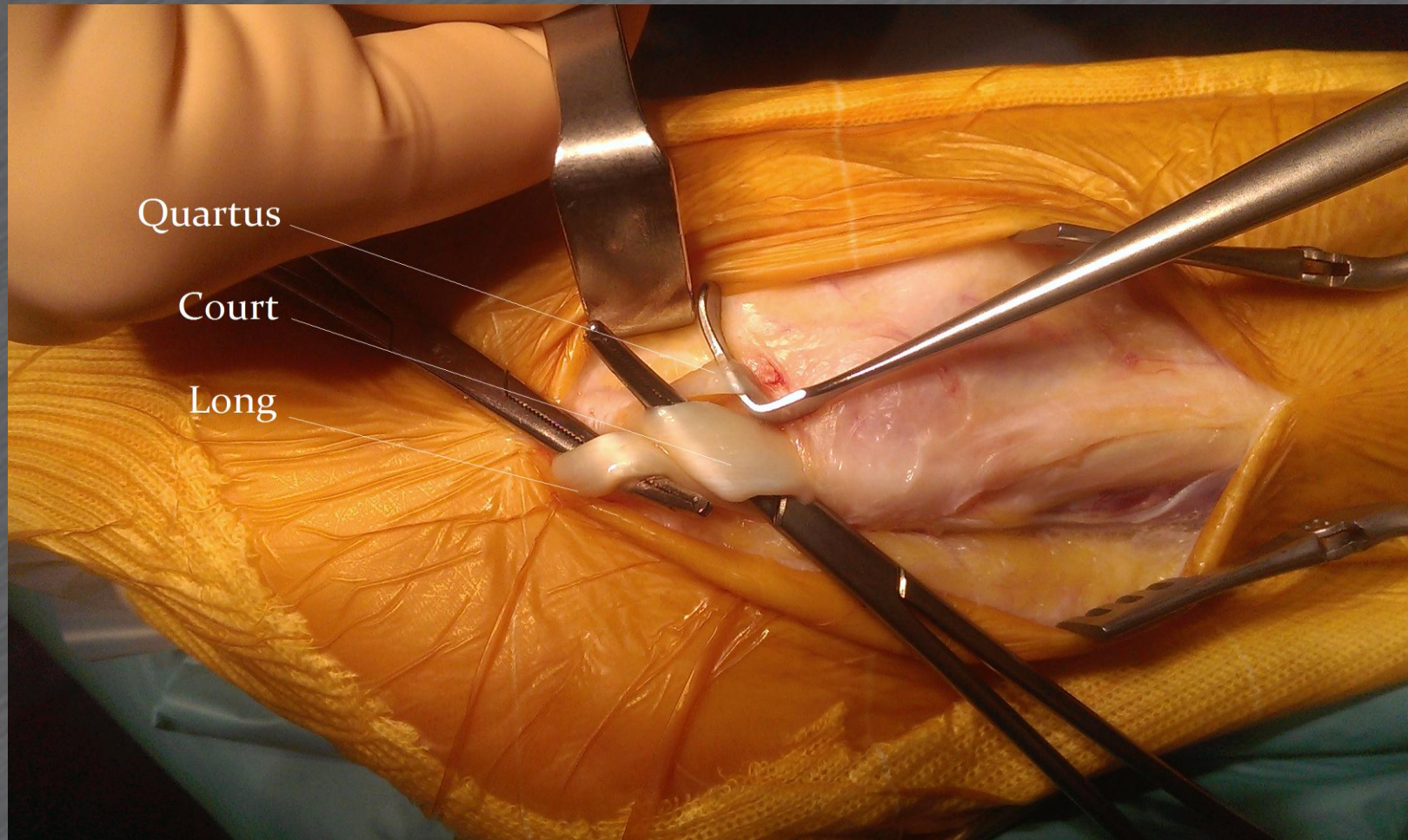

Quand?
Pourquoi?

Comment?

- Luxation
- Long fibulaire
- Court fibulaire
- Peroneus Quartus
- Gestes associés

Conclusion

Le peroneus quartus

Quand?
Pourquoi?

Comment?

- Luxation
- Long fibulaire
- Court fibulaire
- Peroneus Quartus
- Gestes associés

Conclusion



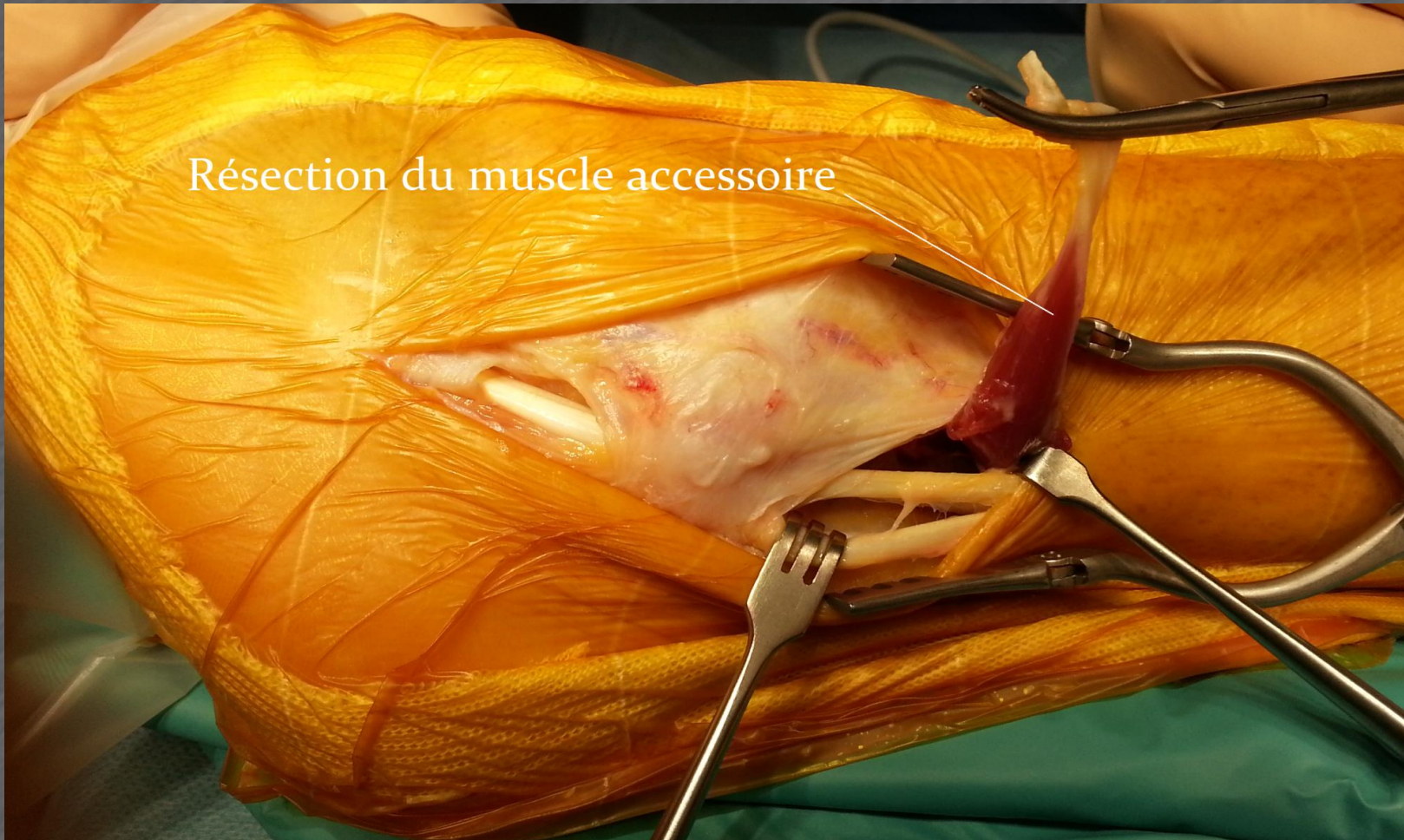

Le peroneus quartus

Quand?
Pourquoi?

Comment?

- Luxation
- Long fibulaire
- Court fibulaire
- Peroneus Quartus*
- Gestes associés

Conclusion



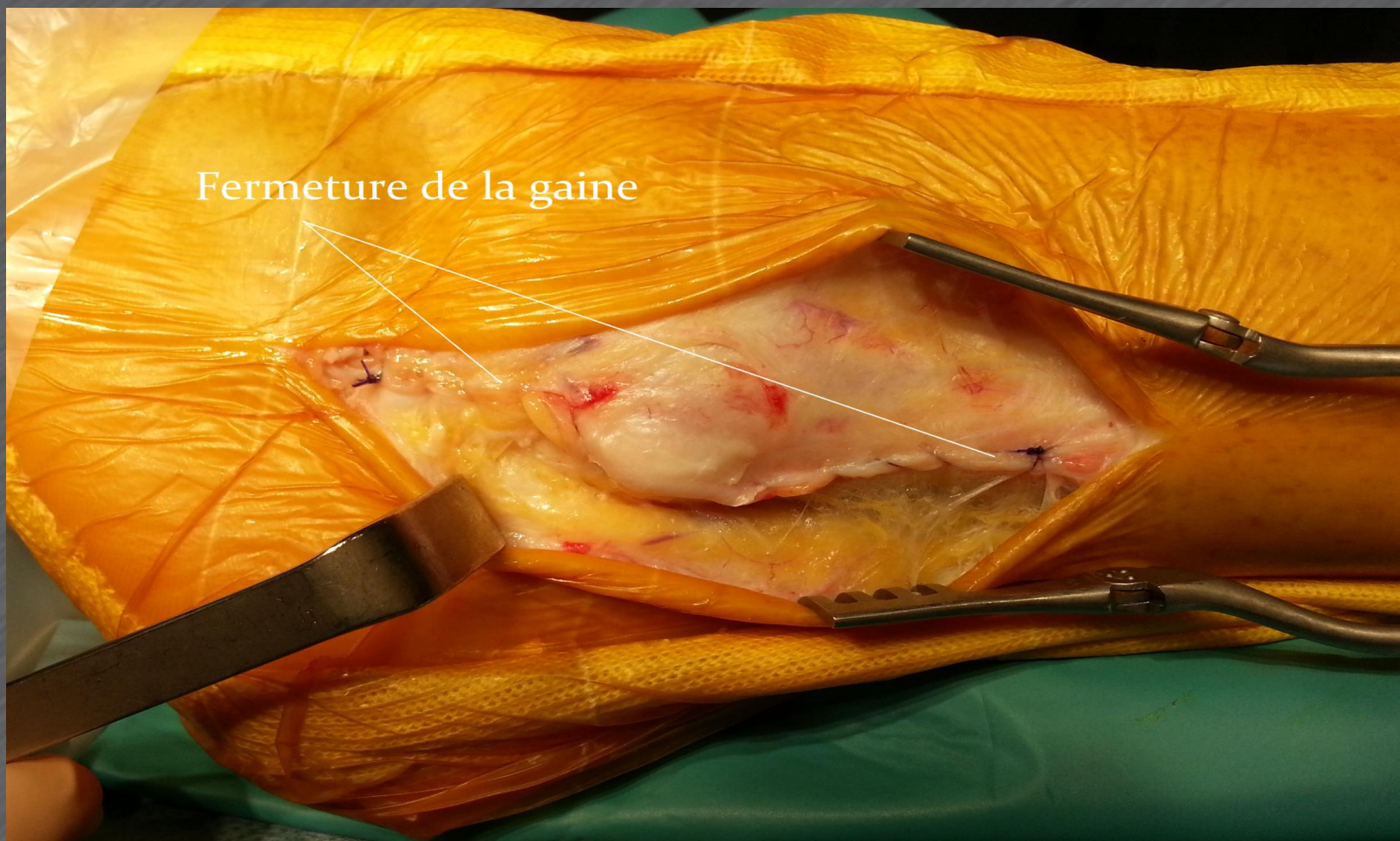

Gestes associés:

- Geste calcanéen
- Ligamentoplastie de cheville
- Creusement malléolaire
- Résection de tubercule hypertrophique des fibulaires
- Avant pied creux antéro-médial

Quand?
Pourquoi?

Comment?

-Luxation

-Long fibulaire

-Court fibulaire

-Peroneus Quartus

-Gestes associés

Conclusion

Ostéotomie calcanéenne de valgisation

Quand?
Pourquoi?

Comment?

- Luxation
- Long fibulaire
- Court fibulaire
- Peroneus Quartus
- Gestes associés

Conclusion



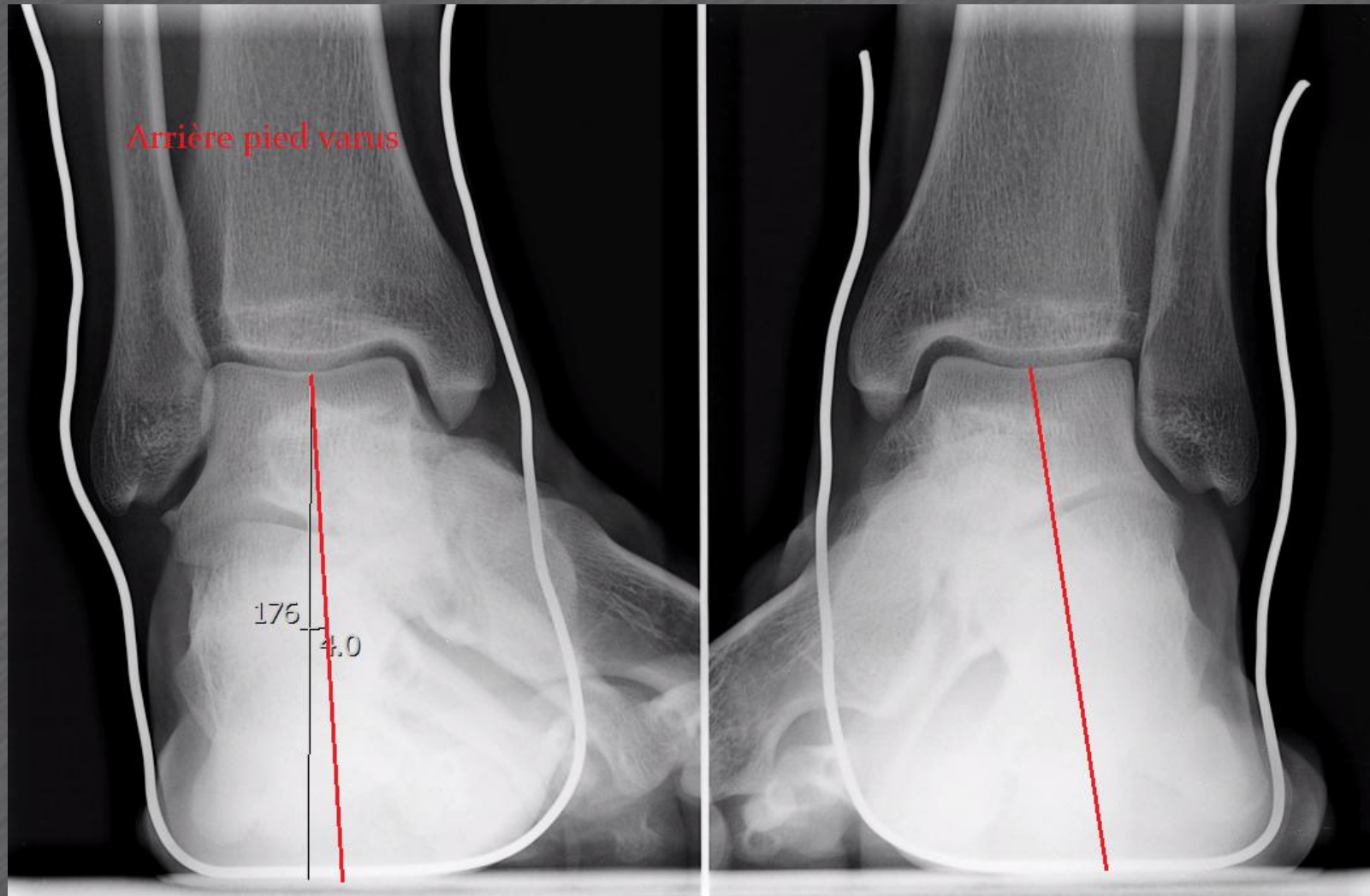

Ostéotomie calcanéenne de valgisation

Quand?
Pourquoi?

Comment?

- Luxation
- Long fibulaire
- Court fibulaire
- Peroneus Quartus
- Gestes associés

Conclusion



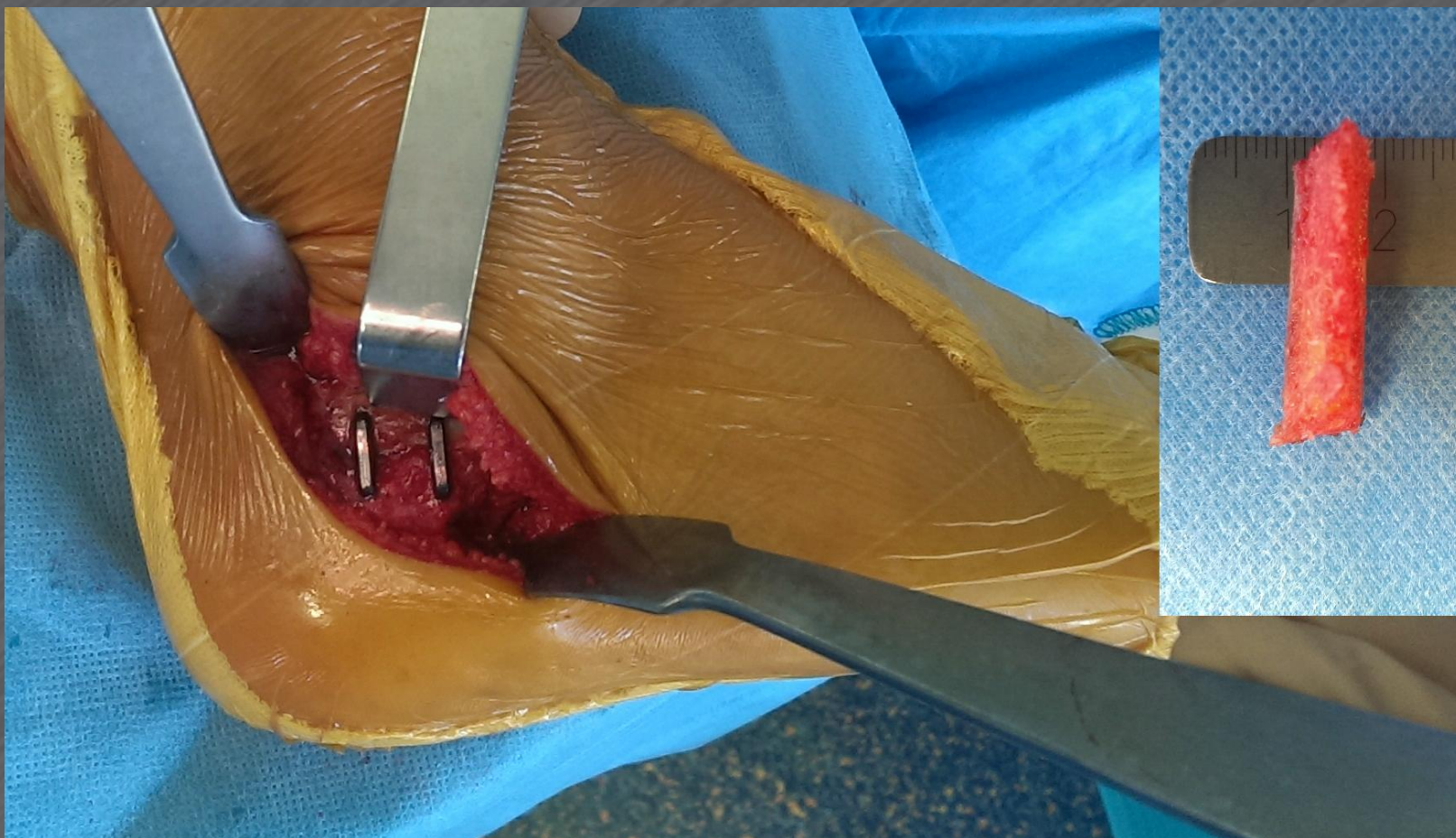

Ostéotomie calcanéenne de valgisation

Quand?
Pourquoi?

Comment?

- Luxation
- Long fibulaire
- Court fibulaire
- Peroneus Quartus
- Gestes associés

Conclusion



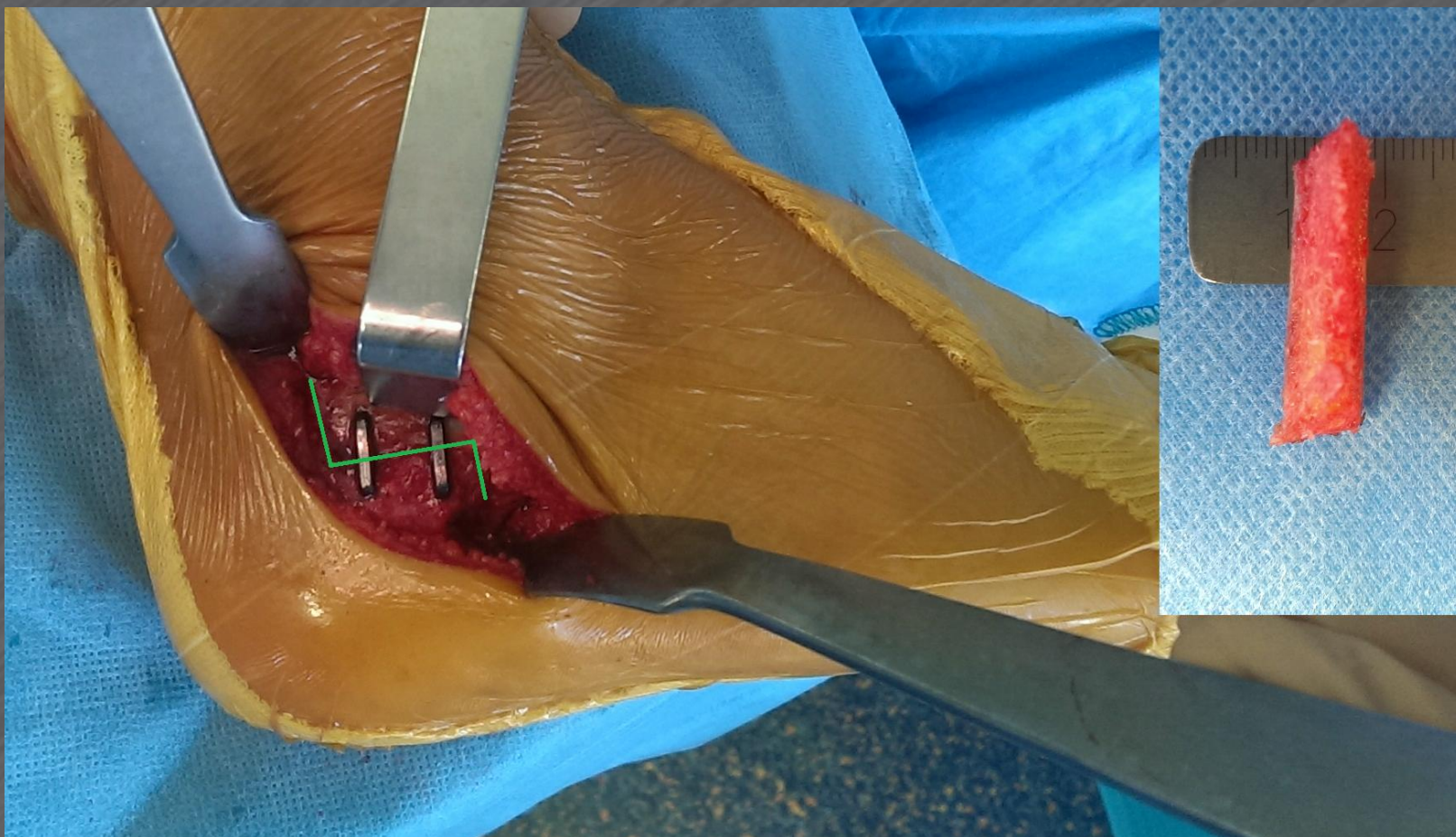

Ostéotomie calcanéenne de valgisation

Quand?
Pourquoi?

Comment?

- Luxation
- Long fibulaire
- Court fibulaire
- Peroneus Quartus
- Gestes associés

Conclusion



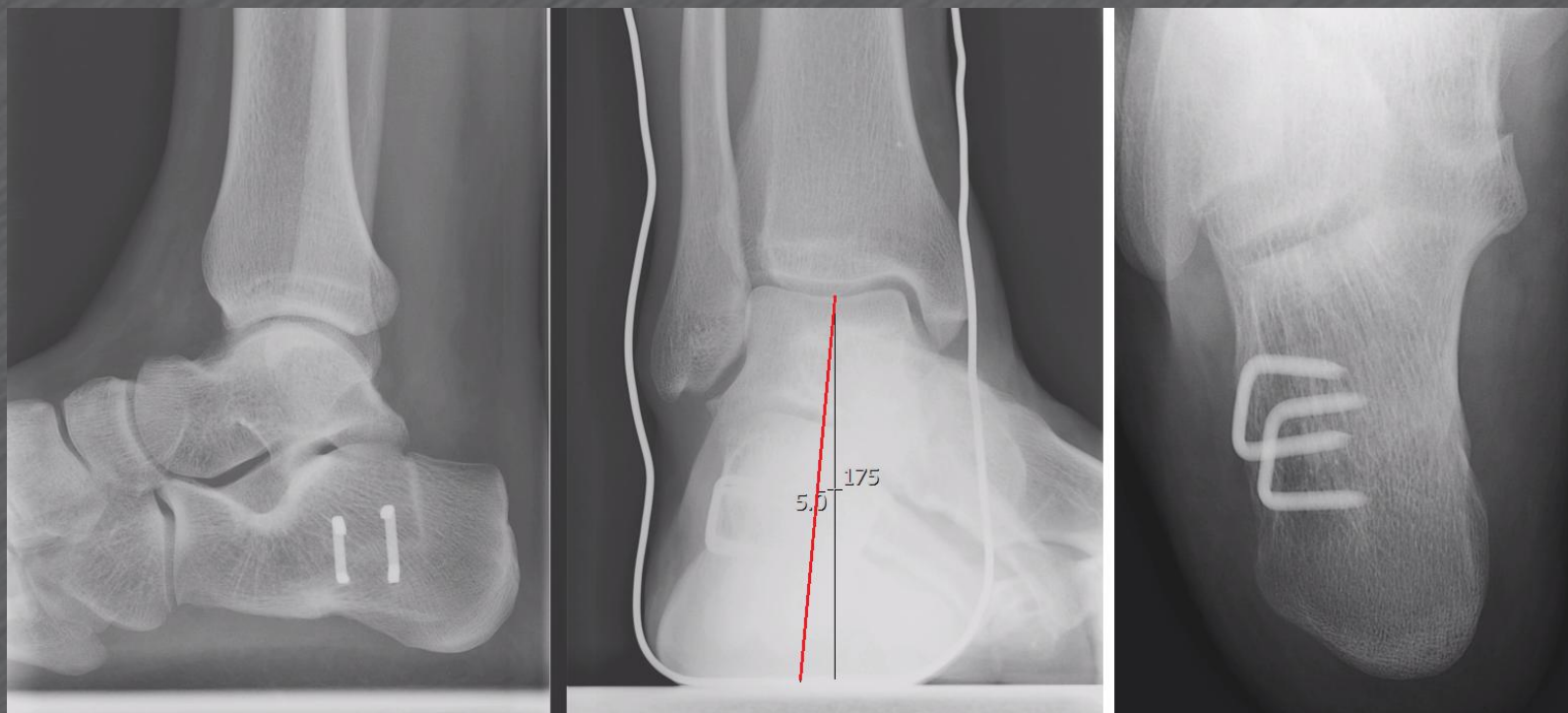

Ostéotomie calcanéenne de valgisation

Quand?
Pourquoi?

Comment?

- Luxation
- Long fibulaire
- Court fibulaire
- Peroneus Quartus
- Gestes associés

Conclusion



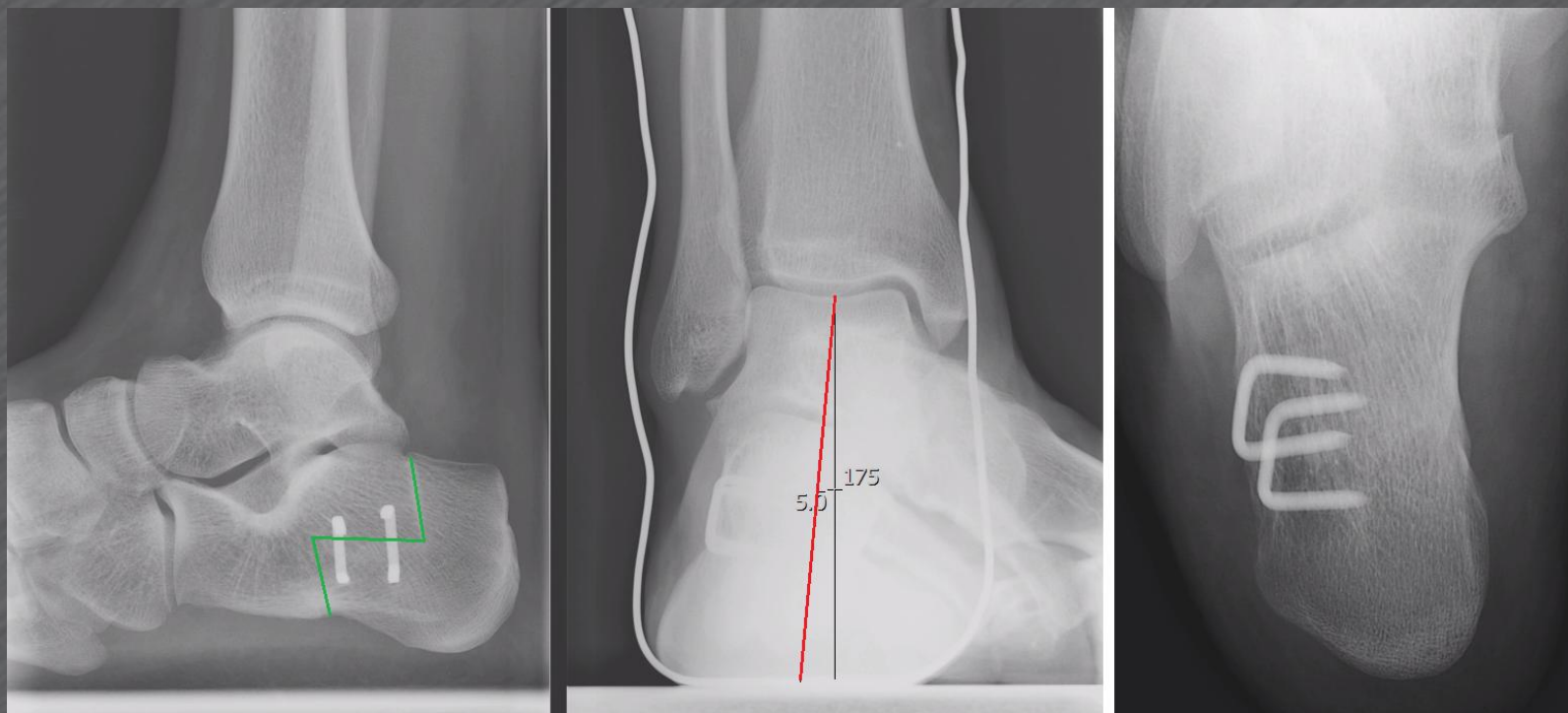

Conclusion

Quand?
Pourquoi?

- La pathologie luxante est chirurgicale
- La pathologie non luxante est chirurgicale si échec des thérapeutiques fonctionnelles

Comment?

-Luxation

-Long fibulaire

-Court fibulaire

-Peroneus Quartus

-Gestes associés

Conclusion

- La pathologie luxante est chirurgicale
- La pathologie non luxante est chirurgicale si échec des thérapeutiques fonctionnelles

Quand?
Pourquoi?

Comment?

-Luxation
-Long fibulaire
-Court fibulaire
-Peroneus Quartus
-Gestes associés



ELSEVIER

Contents lists available at [ScienceDirect](#)

The Journal of Foot & Ankle Surgery

journal homepage: www.jfas.org



The Surgical Treatment of Peroneal Tendinopathy (Excluding Subluxations): A Series of 17 Patients

Willy Grasset, MD, Numa Mercier, MD, PhD, Christophe Chaussard, MD, Eric Carpentier, MD, Stephen Aldridge, MD, PhD, Dominique Saragaglia, MD, PhD

Orthopaedic Surgeon, Department of Orthopaedic Surgery and Sport Traumatology, Grenoble South Teaching Hospital, Échirolles, France

Nice 2015

www.afcp.com.fr

Journées de Printemps
de l'AFCP ASSOCIATION FRANÇAISE DE CHIRURGIE DU PIED



Merci



Dr W. GRASSET